

# atlas citológico

Una guía rápida para el reconocimiento de lesiones cutáneas

## NEOPLASIAS DE CELULAS FUSIFORMES: SARCOMAS



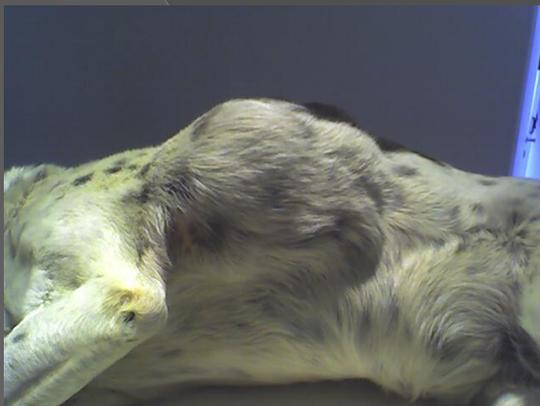

Fibrosarcoma sc recidivante en parrilla costal



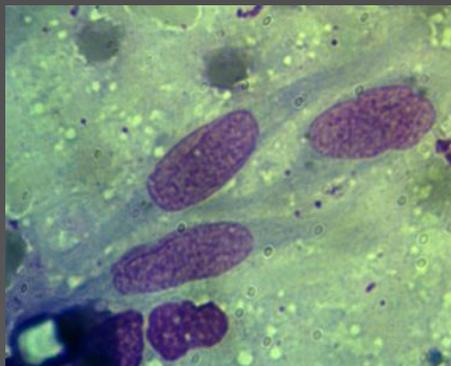

Célula fusiforme: Núcleo oval, central, Citoplasma ahusado, de bordes difusos.



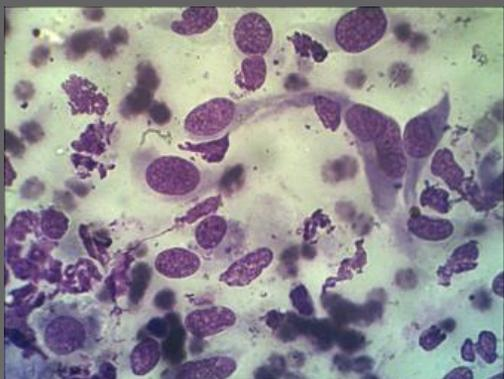

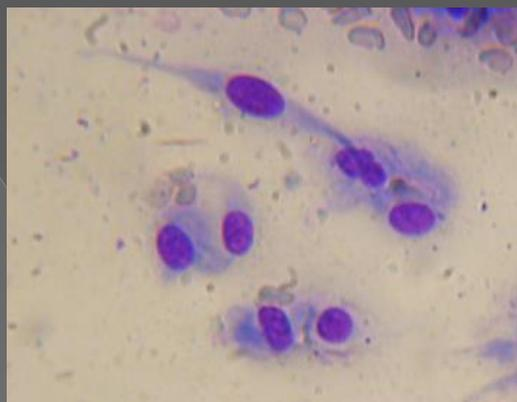

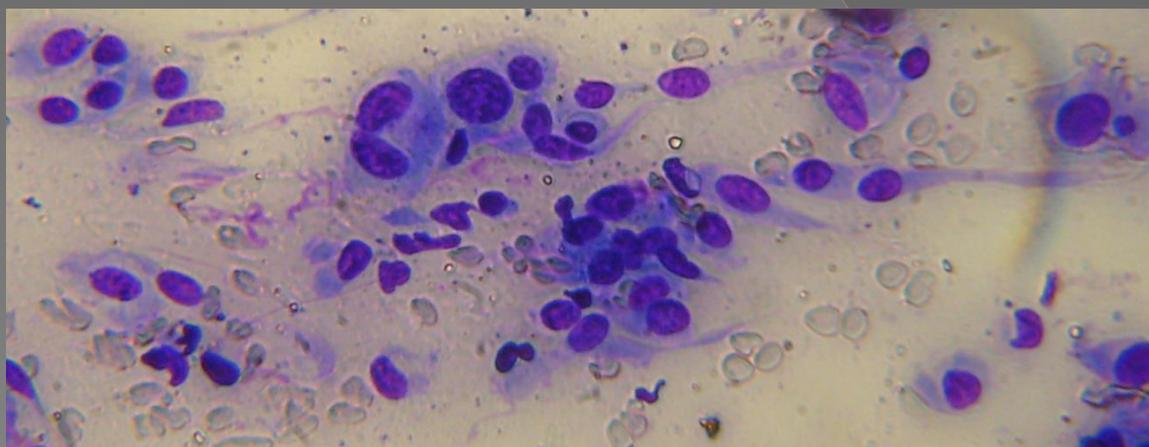

Sarcoma de tejido blando: Hiper celularidad, pleomorfismo, anisocariosis, macrocariosis, binucleaciones, nucléolos prominentes, citoplasma basófilo.