

atlas citológico

Una guía rápida para el reconocimiento de lesiones cutáneas

NEOPLASIAS DE CELULAS REDONDAS: PLASMOCITOMAS



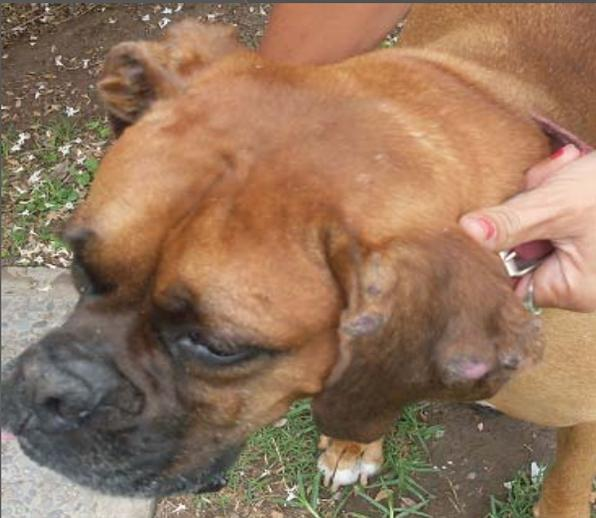

Nodulaciones cutáneas múltiples



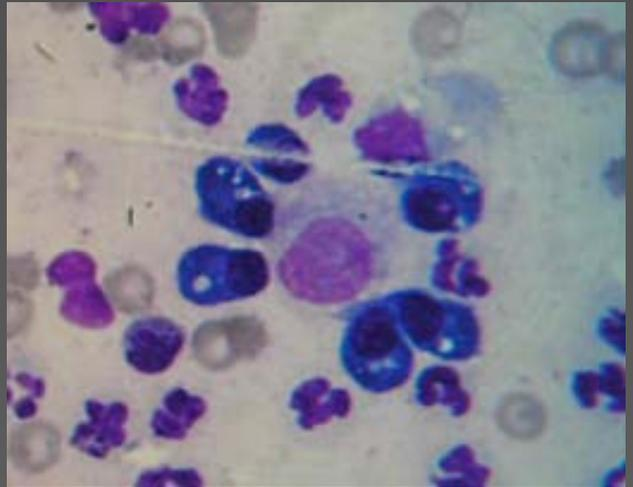

Plasmocitos normales en proceso inflamatorio crónico en piel..



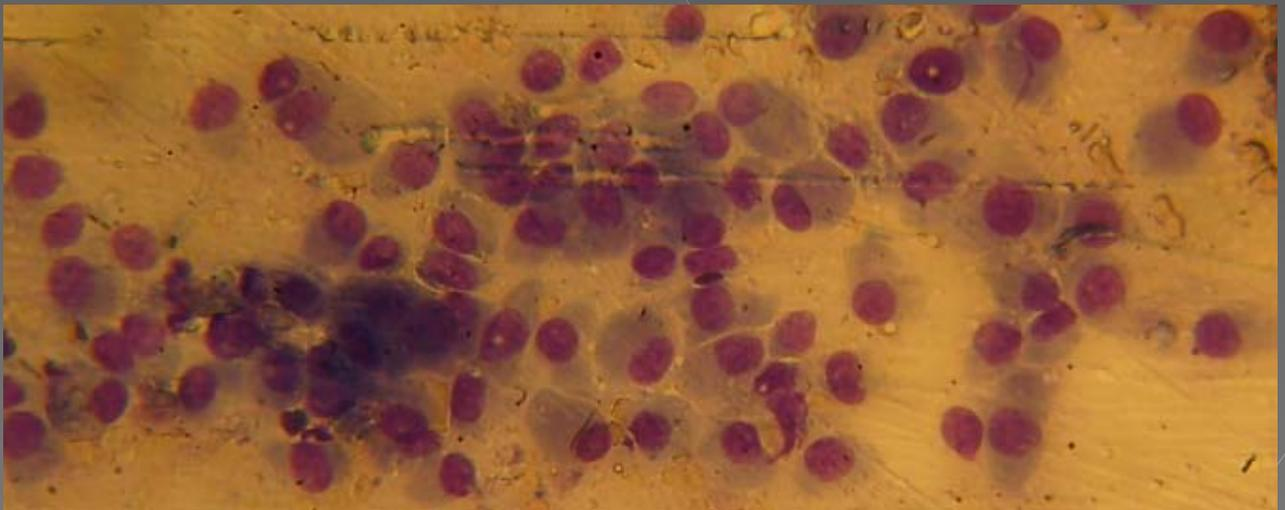

Plasmocitoma cutáneo: Células redondas a ovaladas de núcleo excéntrico con moderada anisocitosis.-anisocariosis y casionales multinucleaciones