atlas citológico

Una guía rápida para el reconocimiento de lesiones cutáneas

NEOPLASIAS DE CELULAS REDONDAS: MASTOCITOMAS



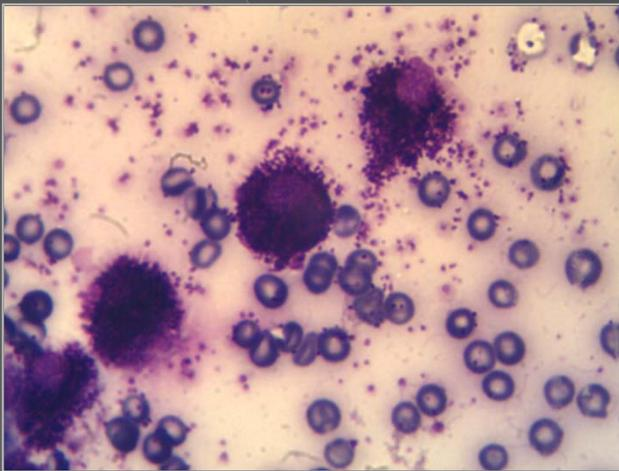

Células cebadas no neoplásicas
Proceso inflamatorio en seno nasal.



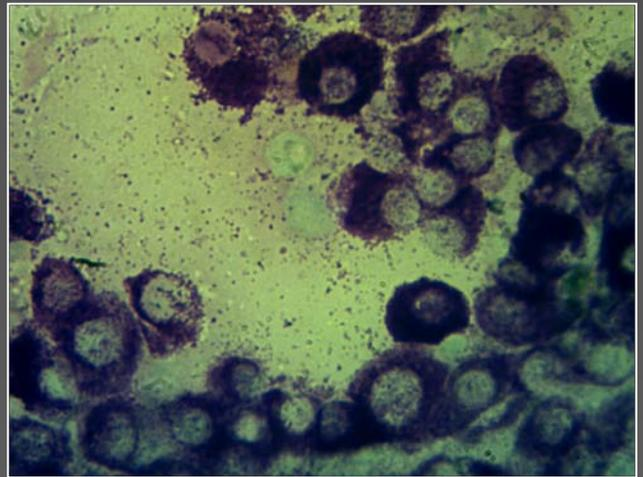

Mastocitoma cutáneo bien diferenciado.



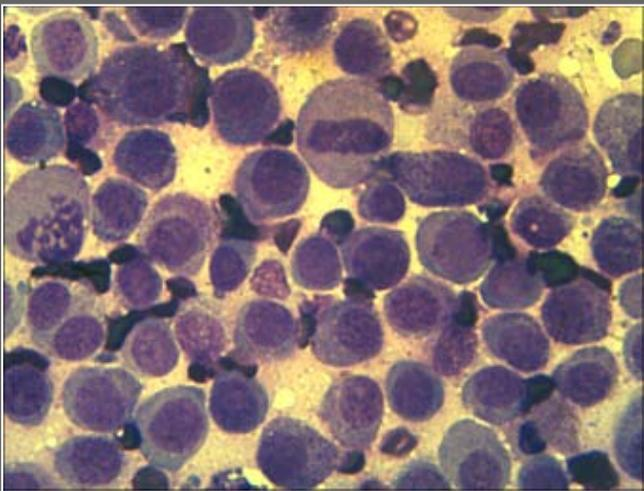

Mastocitoma subcutáneo pobremente diferenciado (inguinal) con marcado pleomorfismo, anisocariosis, multinucleación, abundantes mitosis y escasa granulación citoplasmática.

