

# atlas citológico

Una guía rápida para el reconocimiento de lesiones cutáneas

## NEOPLASIAS DE CELULAS REDONDAS: HISTIOCITOMAS



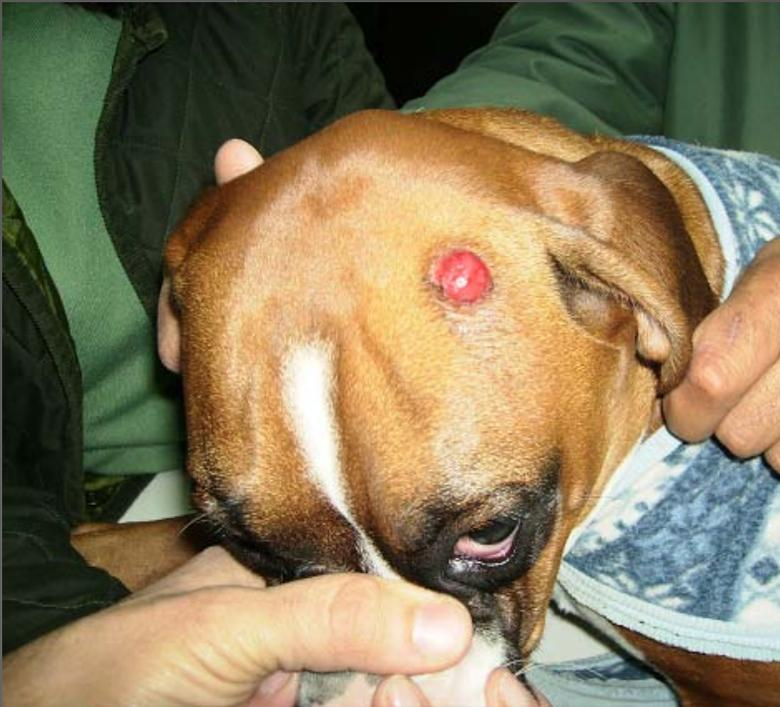

Nodulación cutánea depilada en cabeza



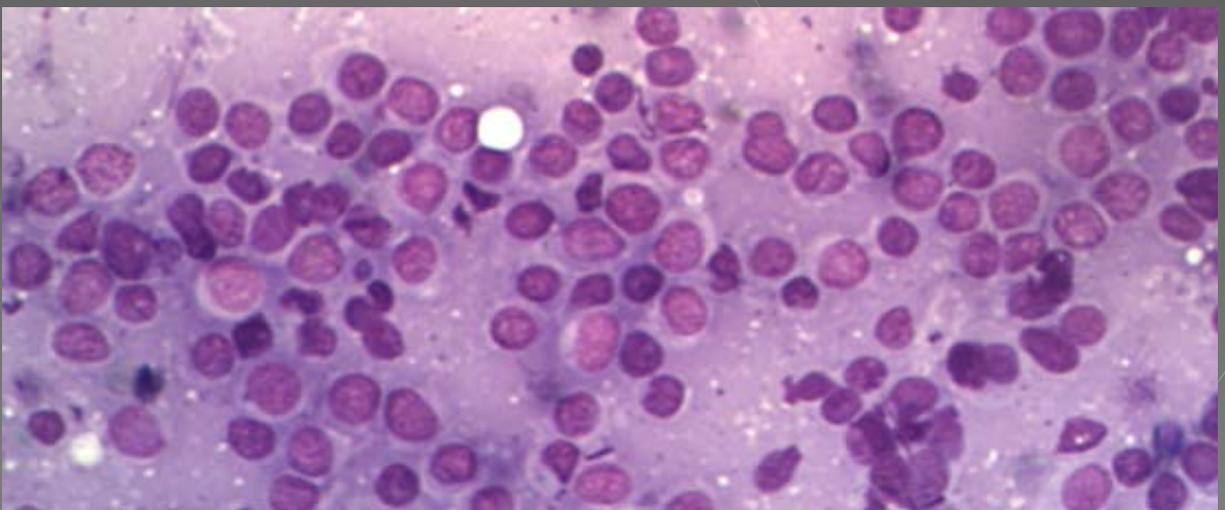

Histiocitoma cutáneo del cachorro: Células redondas a ovaladas de núcleo central o excéntrico con moderada anisocariosis y casionales mitosis, en general descansan en un fondo albuminoide rosáceo