



Foto: paciente hipotiroidea subclínica



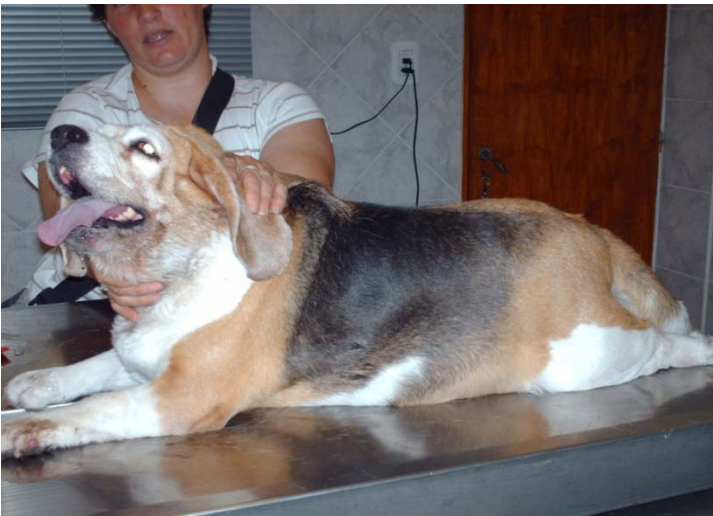

Foto: paciente con obesidad



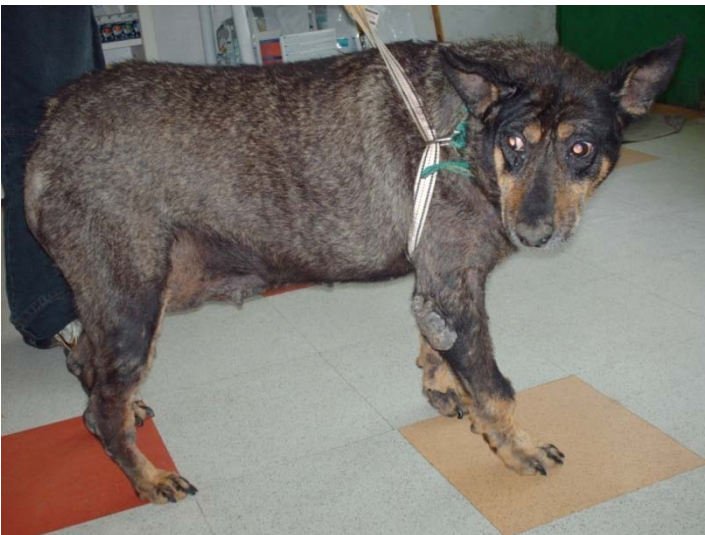

Foto: paciente hipotiroidea clínica