

Control de la infestación por dirofilimosis renal, con tratamiento médico



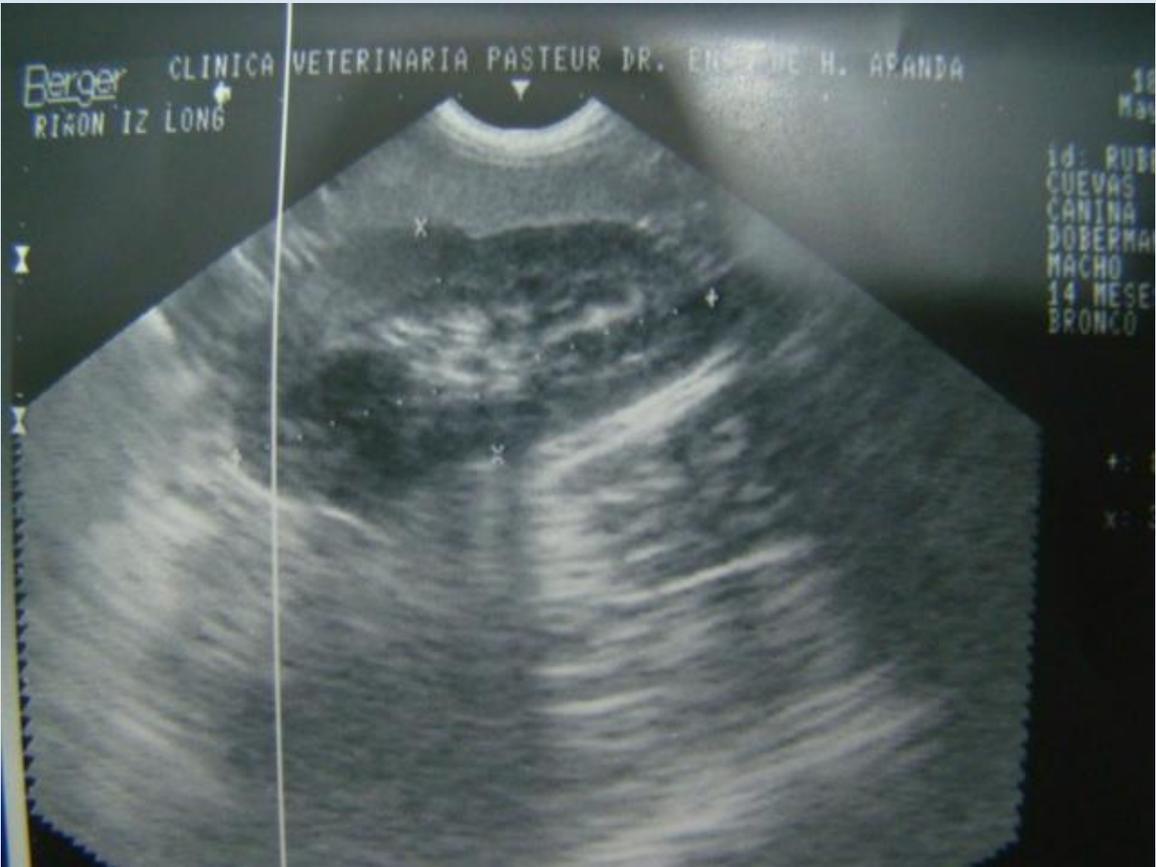

Foto N°1



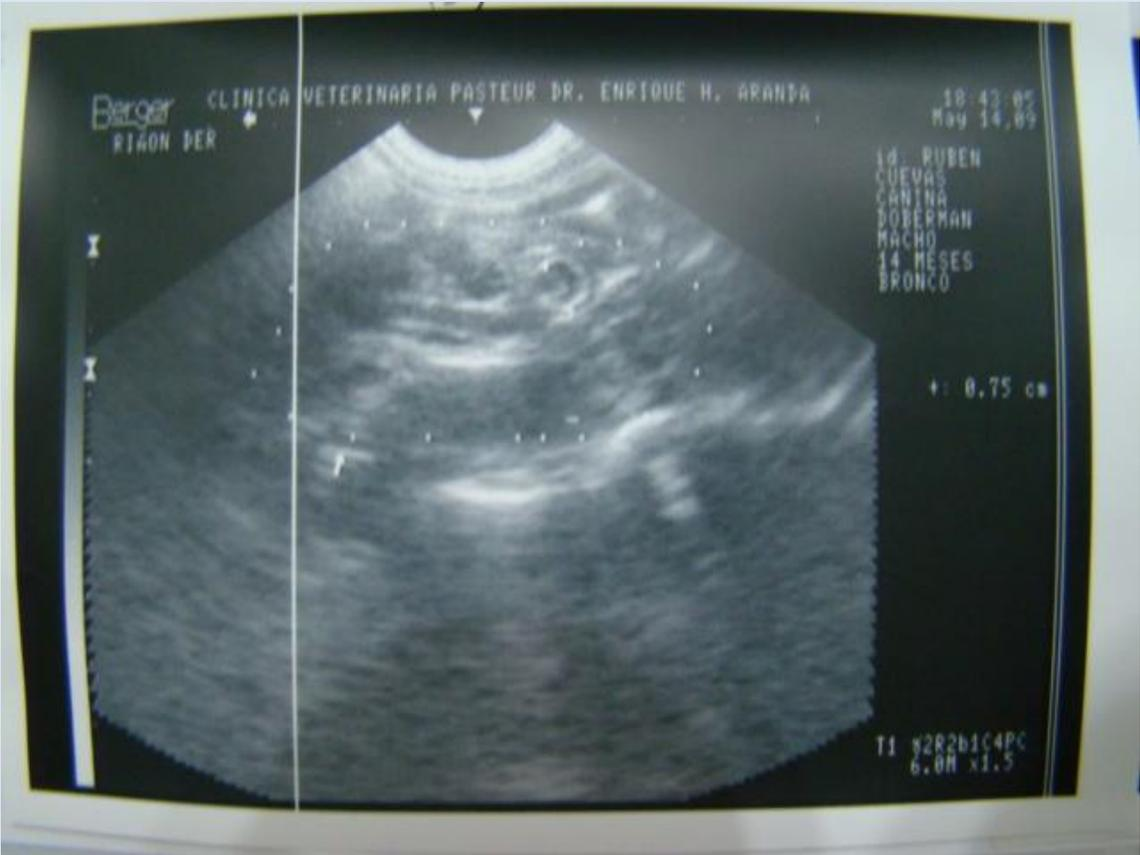

Foto N°2

Control de la infestación por dirofilosoma renale, con tratamiento médico



Foto N°3



Foto N°4



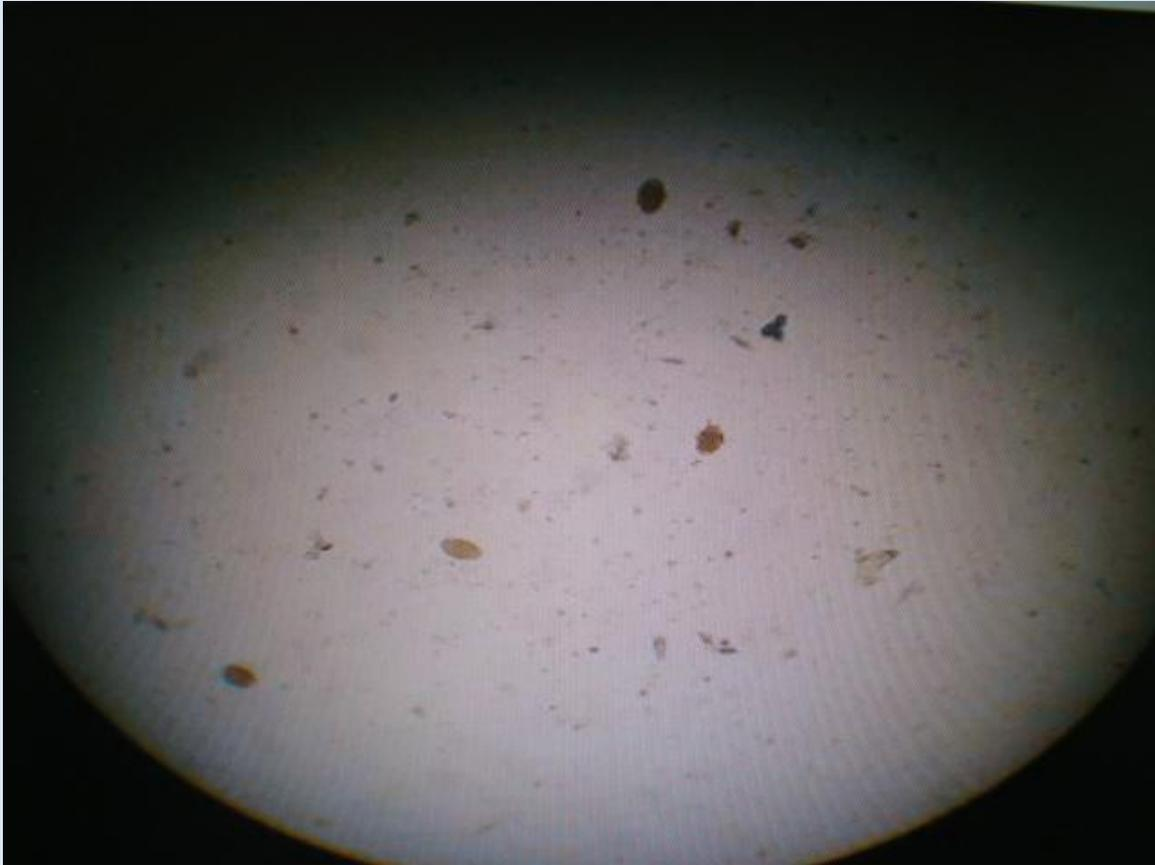

Foto N° 5



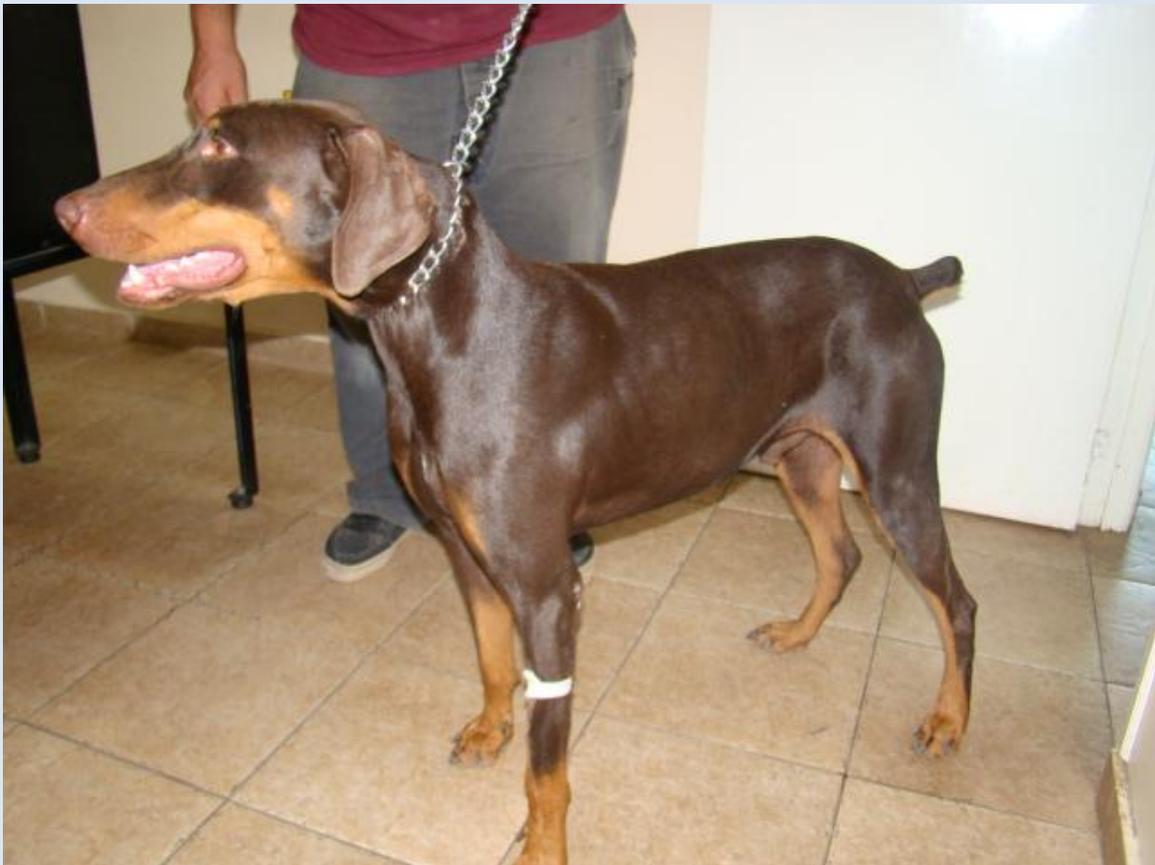

Foto N°6