

## Foliculitis bacteriana superficial en Golden

AUTORA: MV Rosana Mabel Bricco. Dermatología canina y felina. 0342-154467232. Santa Fe. Argentina



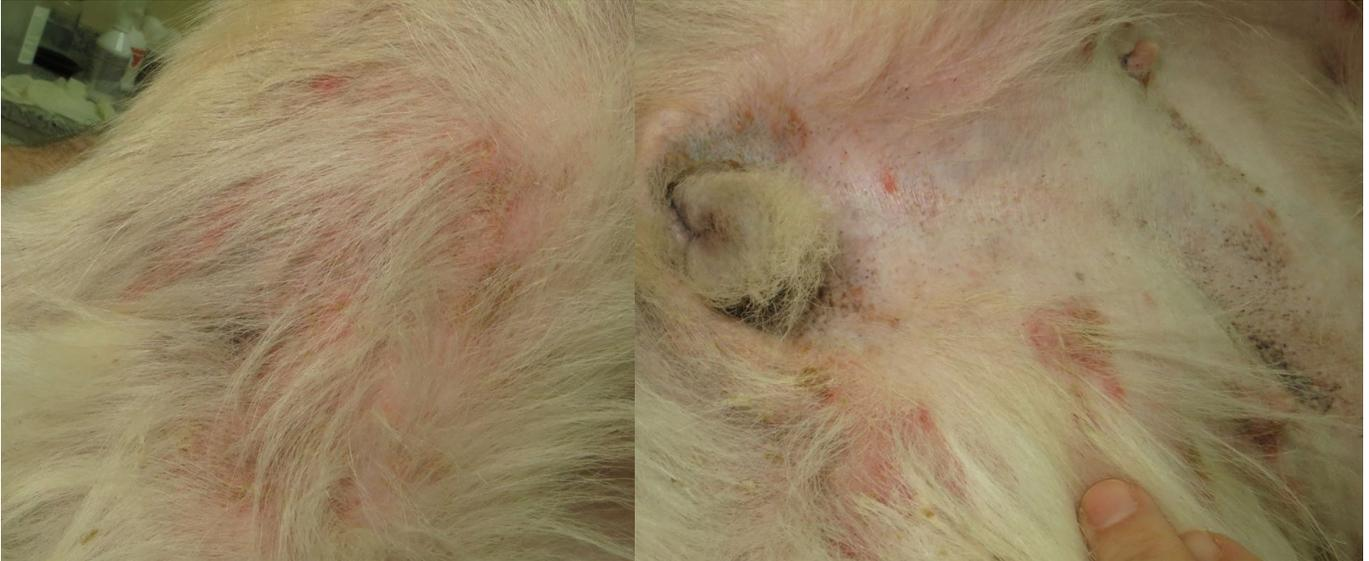

### Definición:

Dentro de la piodermias superficiales se encuentra la foliculitis bacteriana superficial. Sin duda, la dermatopatía más frecuente y suele ser secundaria a otras patologías de base cutáneas (alergias, trastornos seboreicos, ectoparásitos, mantos sucios, ect).

Puede producir prurito o no.

Su distribución corporal es inespecífica.

Las **lesiones** son:

Pápulas, pústulas, costras, collaretes epidérmicos, hiperpigmentación, alopecia.

### Diagnóstico:

- Examen clínico ( lesiones características)
- Métodos complementarios: Raspado, cultivo/antibiograma, citología de exudados, biopsias, otros

### Tratamiento:

- Local y/ o general.
- Tratar la causa predisponente.