

Dermatitis alérgica: respuesta a la terapia neural

Dra. Rosana Mabel Bricco. Dermatología canina y felina. 0342-154467232

Es bien sabido que las enfermedades alérgicas obedecen a un desorden de origen inmunológico. También las podemos clasificar según sean de origen, en alergias de tipo alimentario, a la picadura de insectos, como (la D.A.P.P), a los alérgenos ambientales, etc.

Sabemos que los estados emocionales o anímicos pueden despertar su aparición o exacerbarlas. Como así también otras enfermedades orgánicas, pueden dar comienzo a su manifestación.

Presento el ejemplo de FLOR y su maravillosa respuesta a un solo tratamiento neural.

CASO 1:

Paciente: Flor. Raza: Staffordshire Bull Terrier. Hembra. Edad: 1 año y 7 meses.

Las lesiones comienzan luego del año. **Se repiten** con cada cambio de lugar (mudanza). Se potencian cuando va a jugar y se **BAÑA EN LA LAGUNA** con el resto de la manada. Vive con 6 perros más. Todos sanos.

Se presenta a la consulta con un **BROTE** de rascado intenso en axilas, pabellones auriculares, manos, vientre e ingles. Muda de pelaje muy intensa.

INSPECCION:

Conjuntivitis alérgica, no infecciosa, alopecia palpebral, agua nasal, pabellones auriculares eritematosos con cera oscura y olor fuerte.

Ventral de cuello, pecho, axilas, abdomen, ingles, y cara interna y posterior de muslos,

presenta lesiones eritematosas, excoriaciones por rascado intenso con seborrea amarilla fuertemente adherida.

Manos y pata, cara palmar o zona carpal. Entrededos con cera y humedad excesiva por lamido, eritema y gran inflamación por mordidas continuas.

Muda abundante de pelos en fase anagénica.













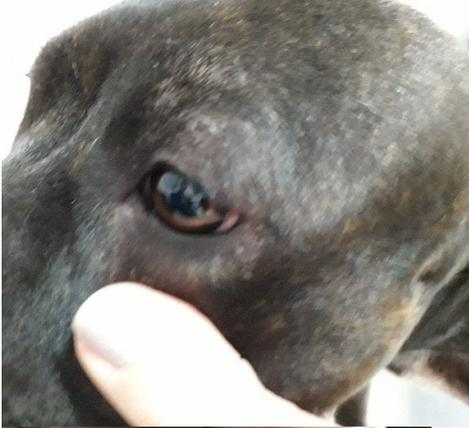

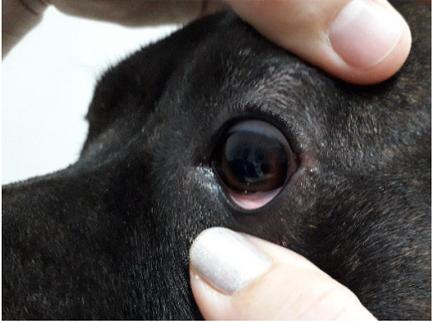

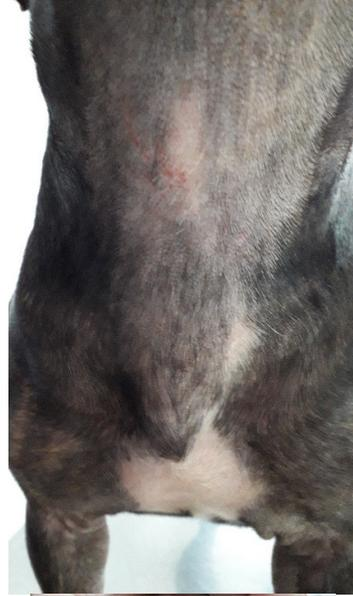

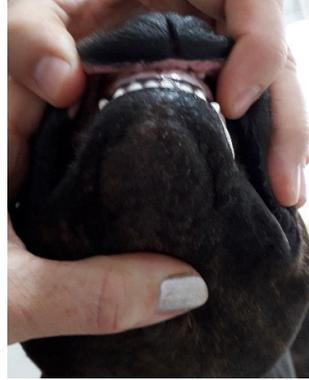

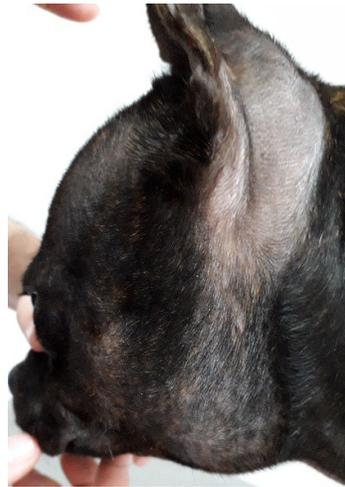

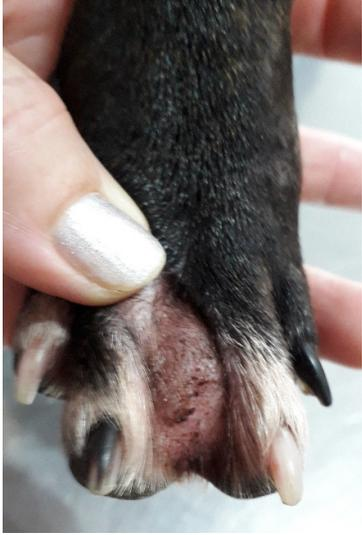

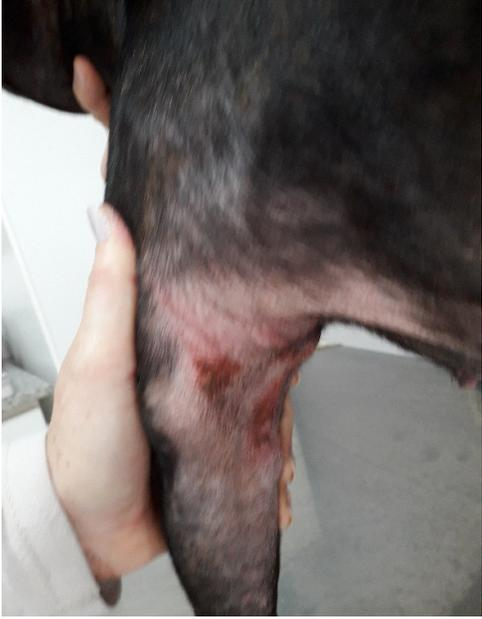

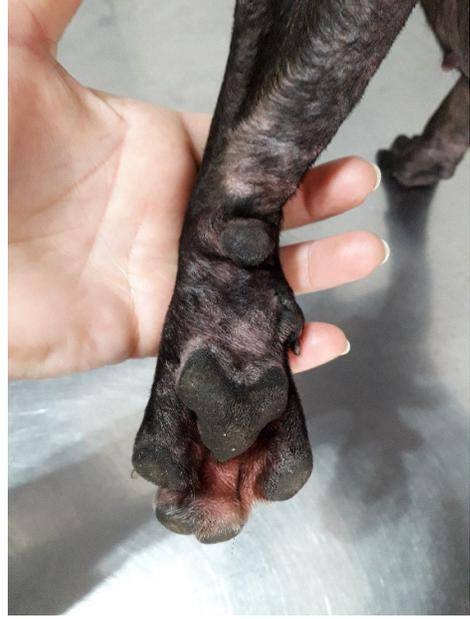

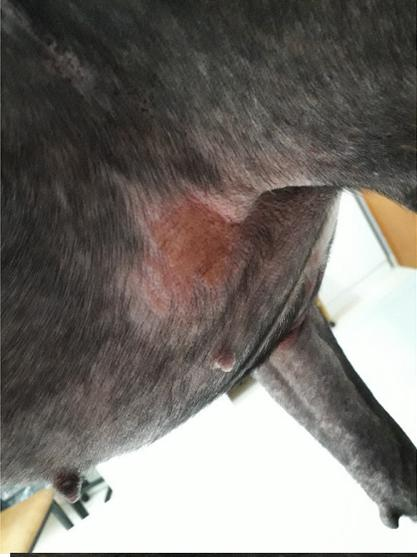

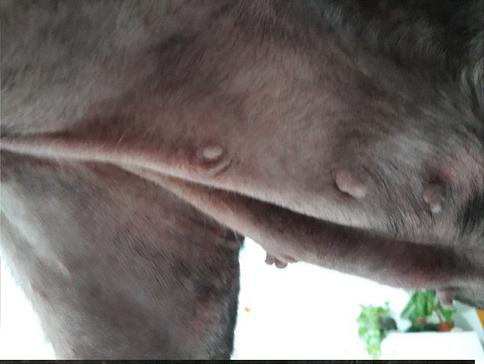

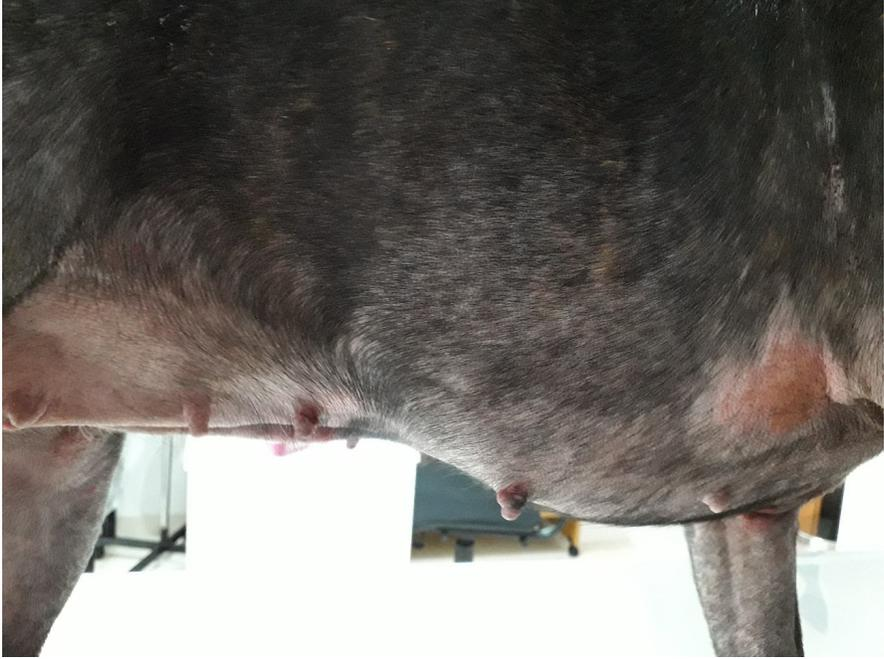

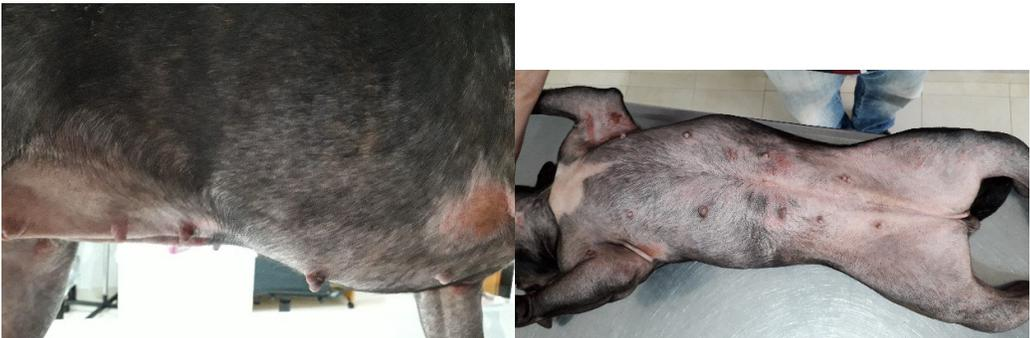

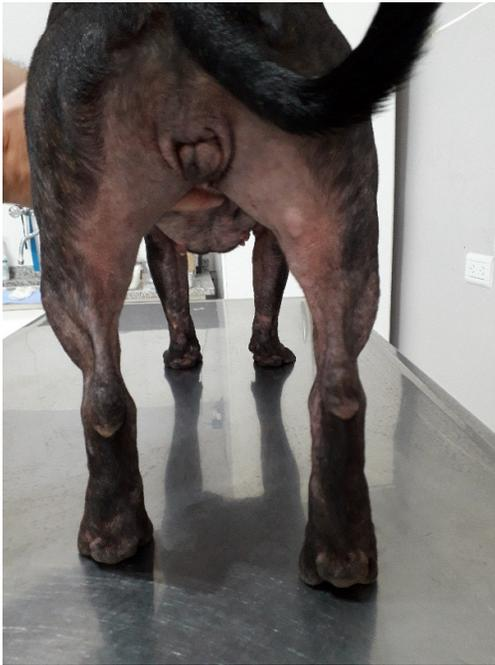

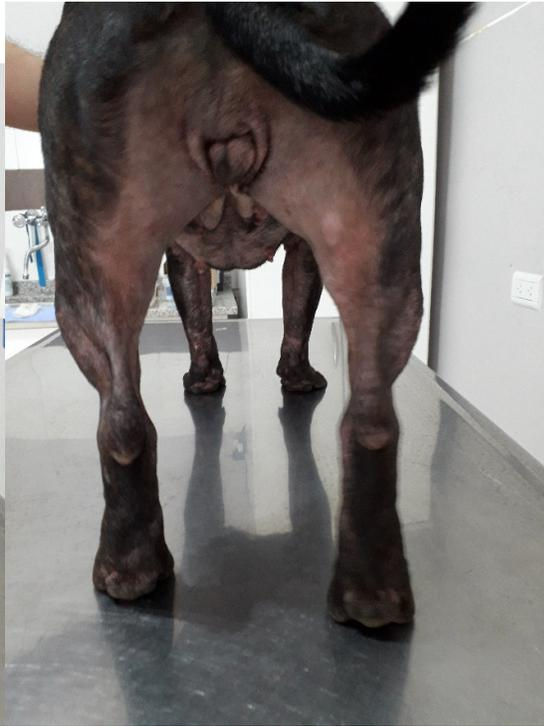

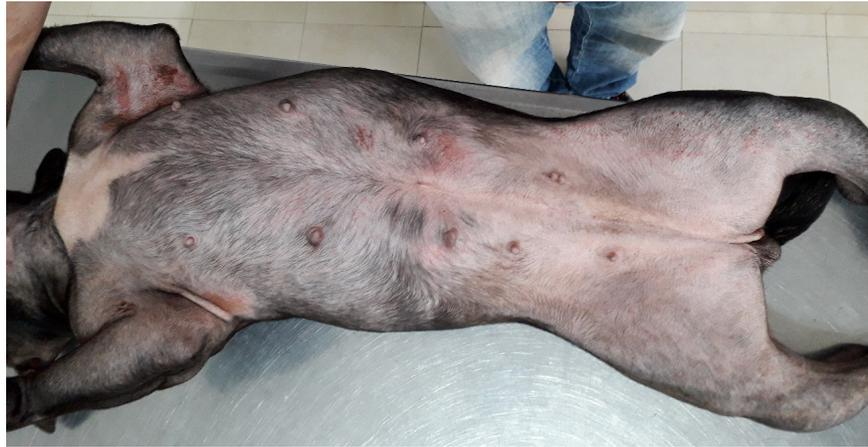

DIAGNÓSTICO: Dermatitis alérgica de contacto y a aeroalérgenos.

TRATAMIENTO:

Terapia Neural en vena. Ombligo. Meso en corona y coronilla en cabeza, cuello dorsal (tensegridad), columna tóraco lumbo sacra, y corona perilesiones de ambas axilas.

RESPUESTA A UN SOLO TRATAMIENTO NEURAL

EVOLUCIÓN DE FLOR:







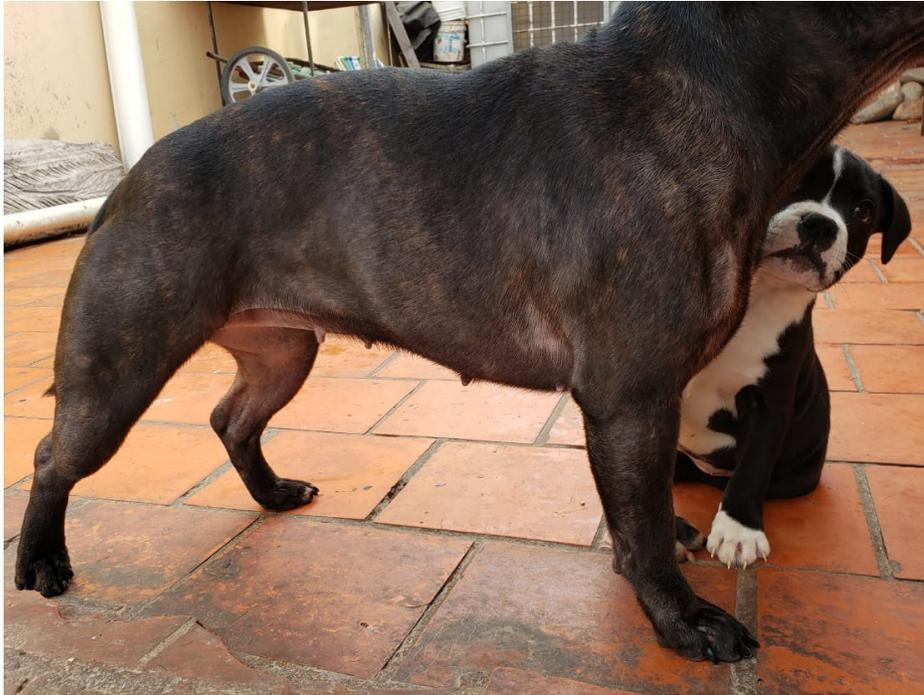

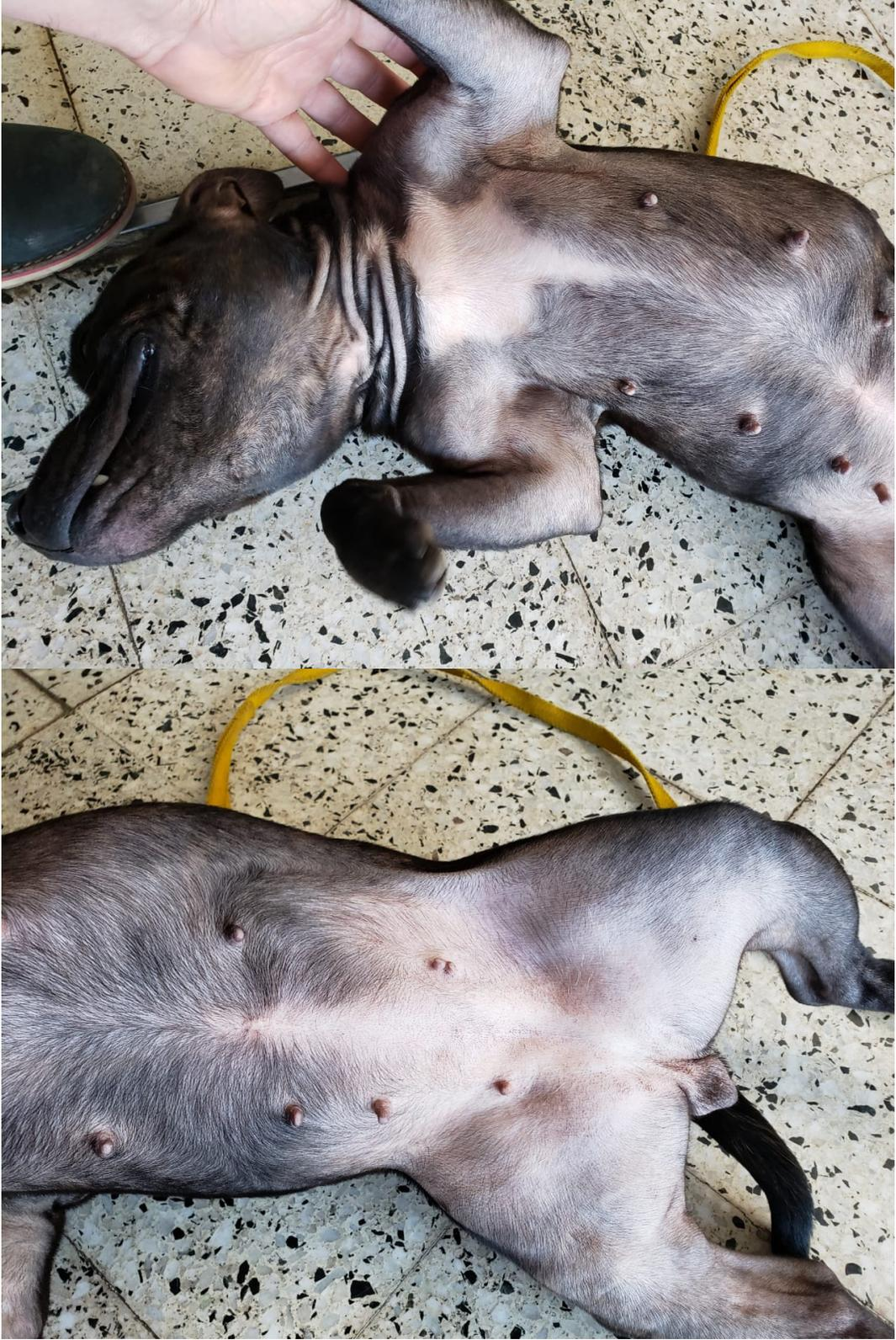

Flor
Ñamandú

