

# Colocación de prótesis dental en bovinos sin dientes



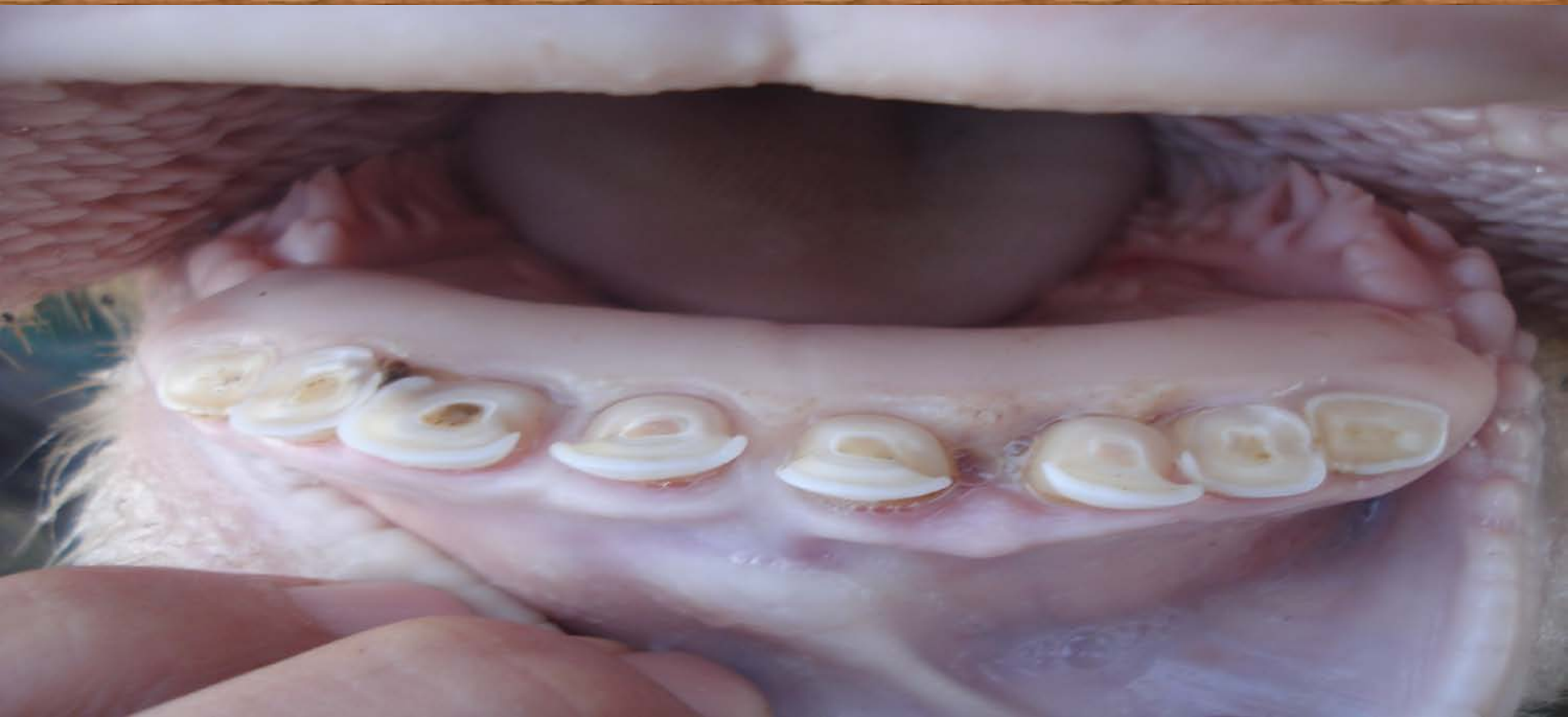

Luego de anestesiar el nervio mandibular  
de forma bilateral  
se procede a perforar la raíz de los  
incisivos laterales y un incisivo central



La imagen muestra los orificios en los incisivos laterales y en un incisivo medio ya que las raíces de los incisivos centrales estaban flojas por laxitud del ligamento periodontal



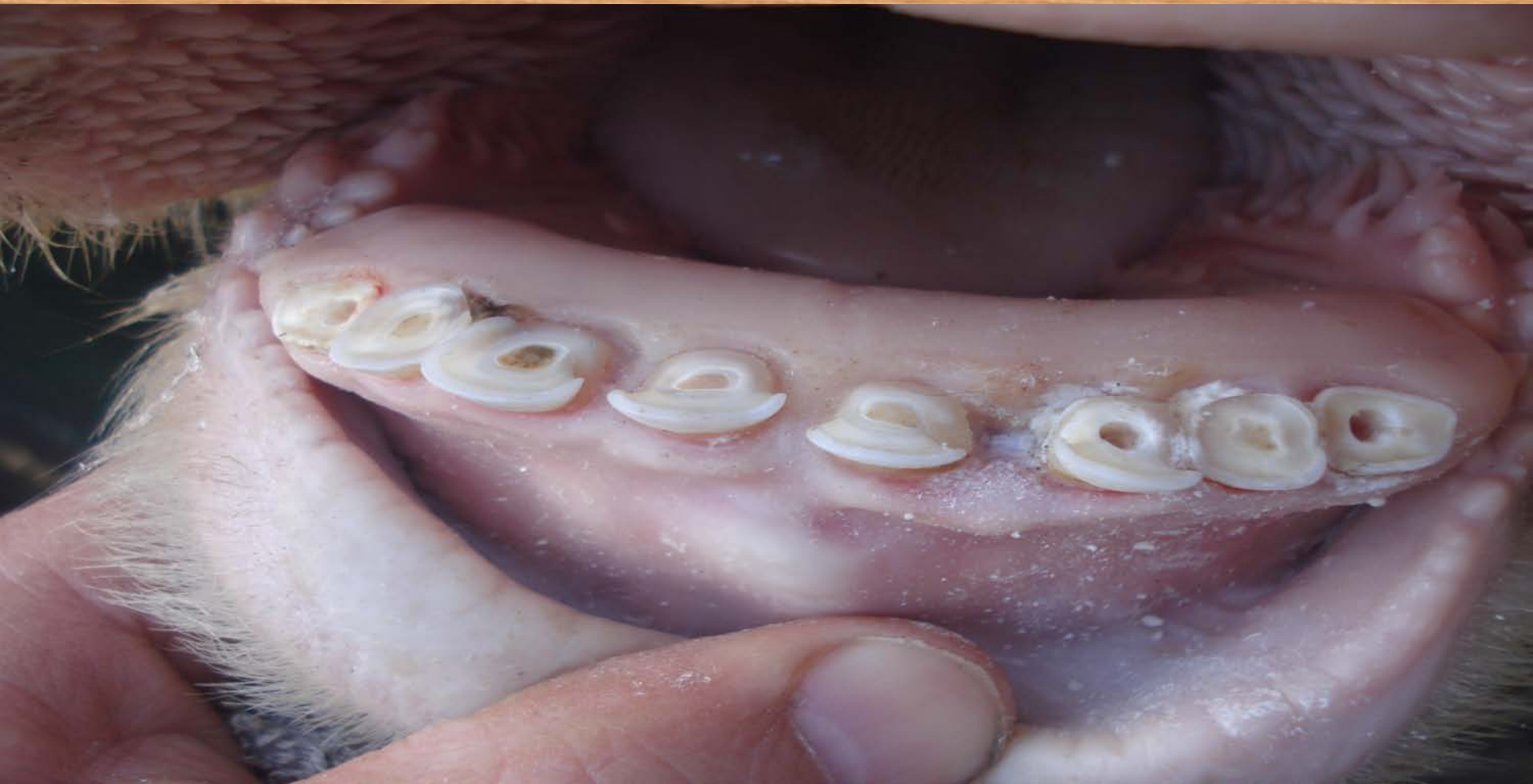

Luego se realiza una exhaustiva  
limpieza de los orificios con  
iodopovidona



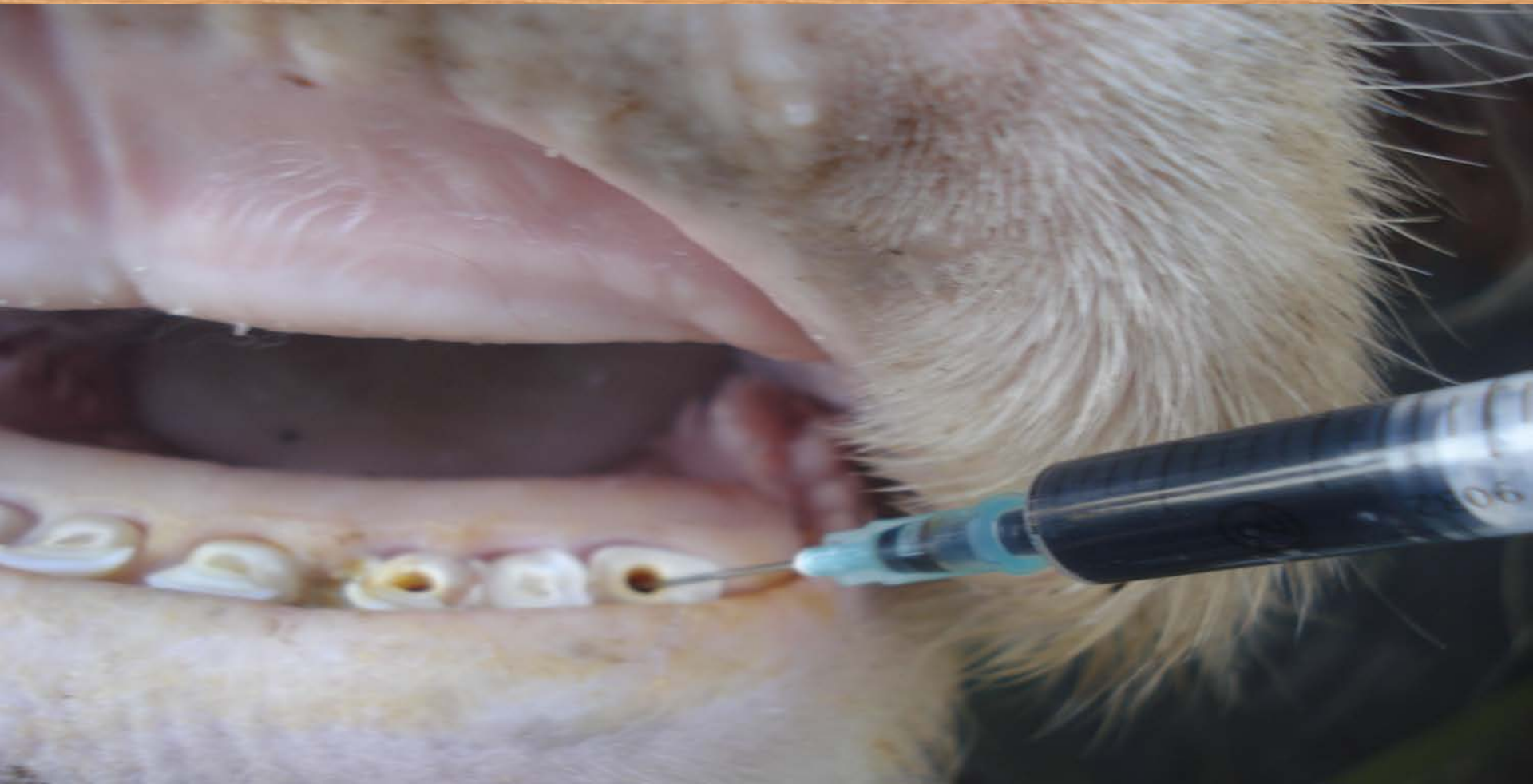

Se coloca en los orificios una sustancia momificadora de nervios



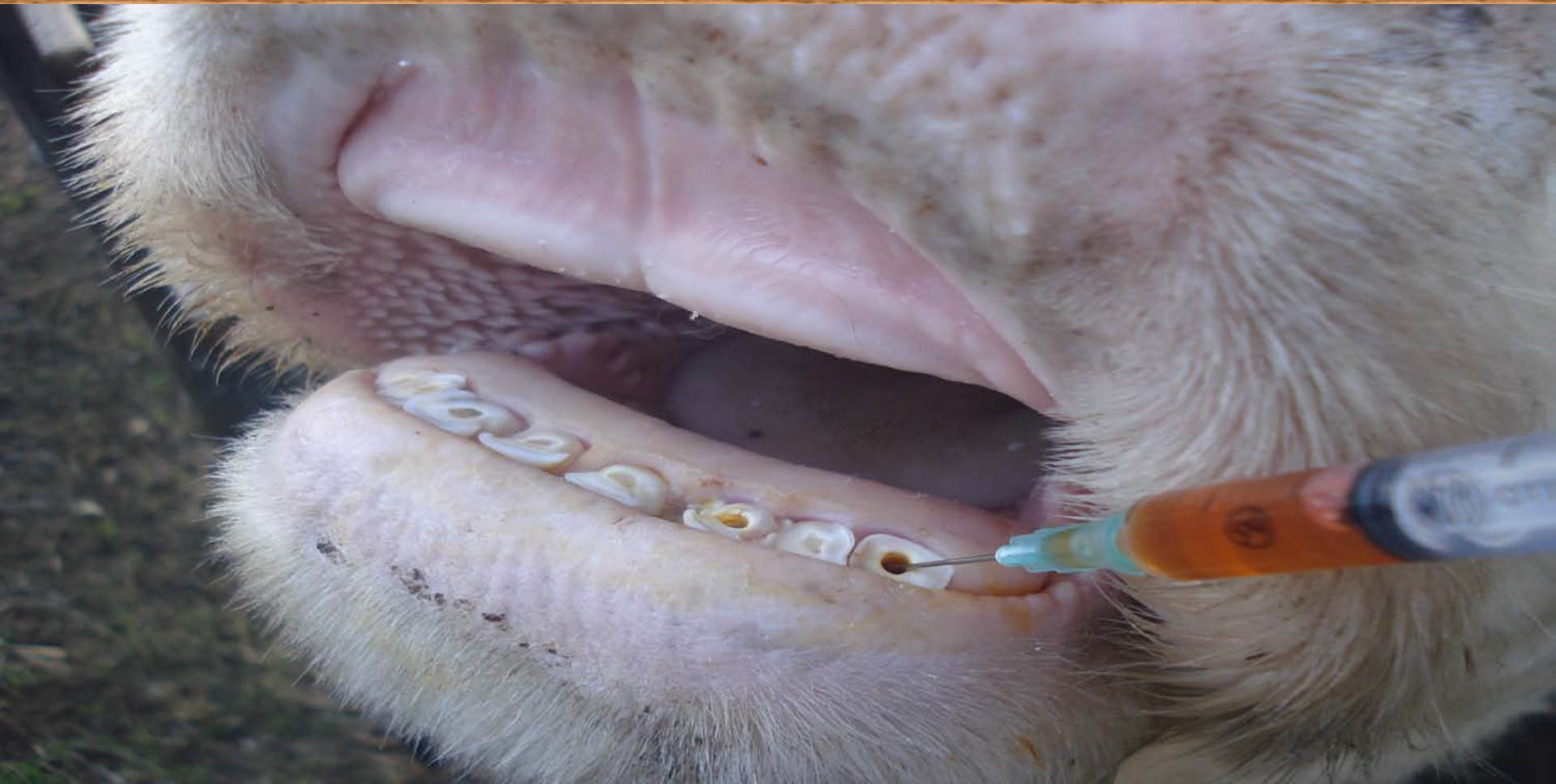

Colocamos en los tres orificios  
tornillos de acero inoxidable



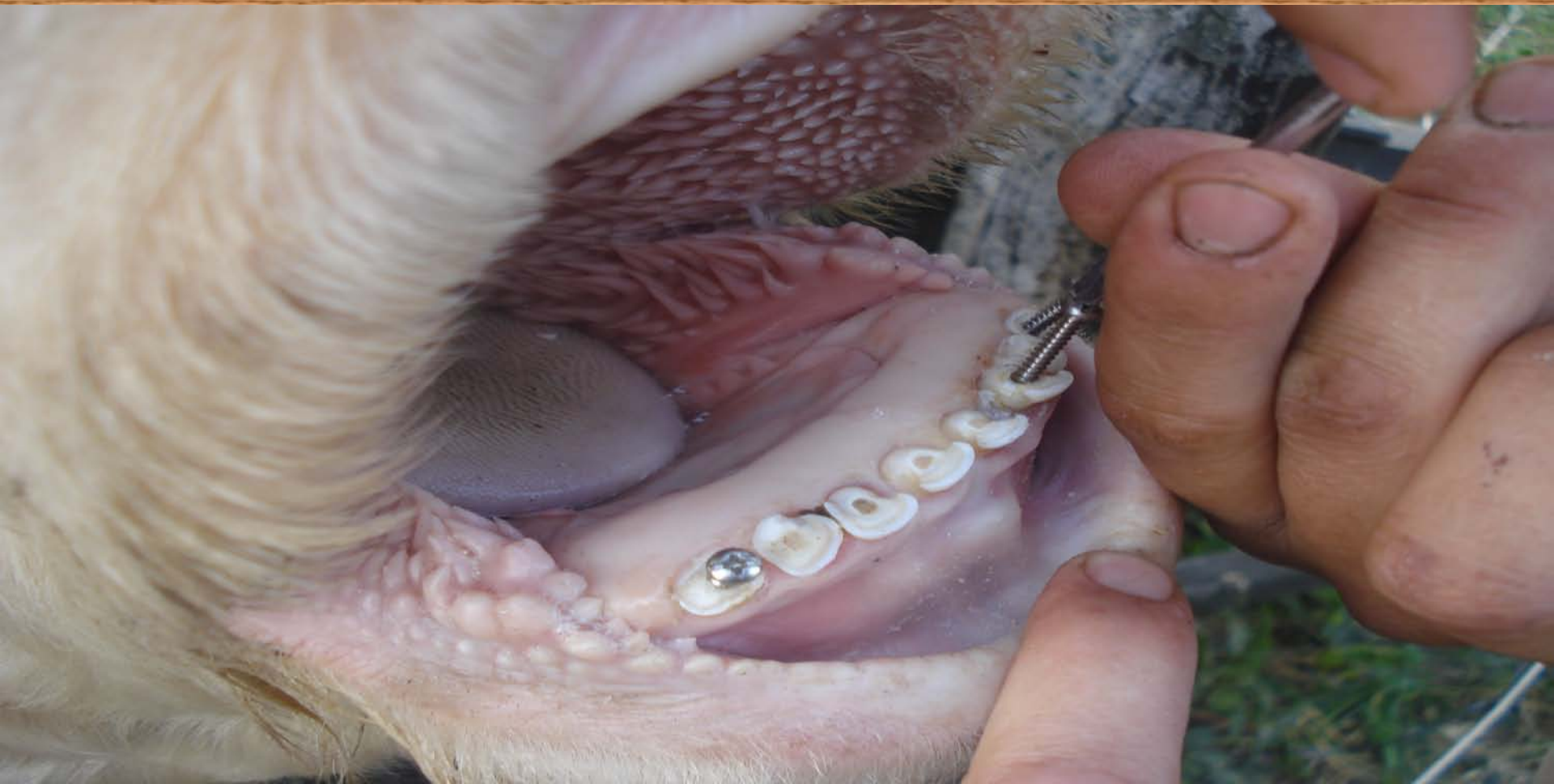

Se realiza un armazón de anclaje de la prótesis dental con alambre de acero inoxidable



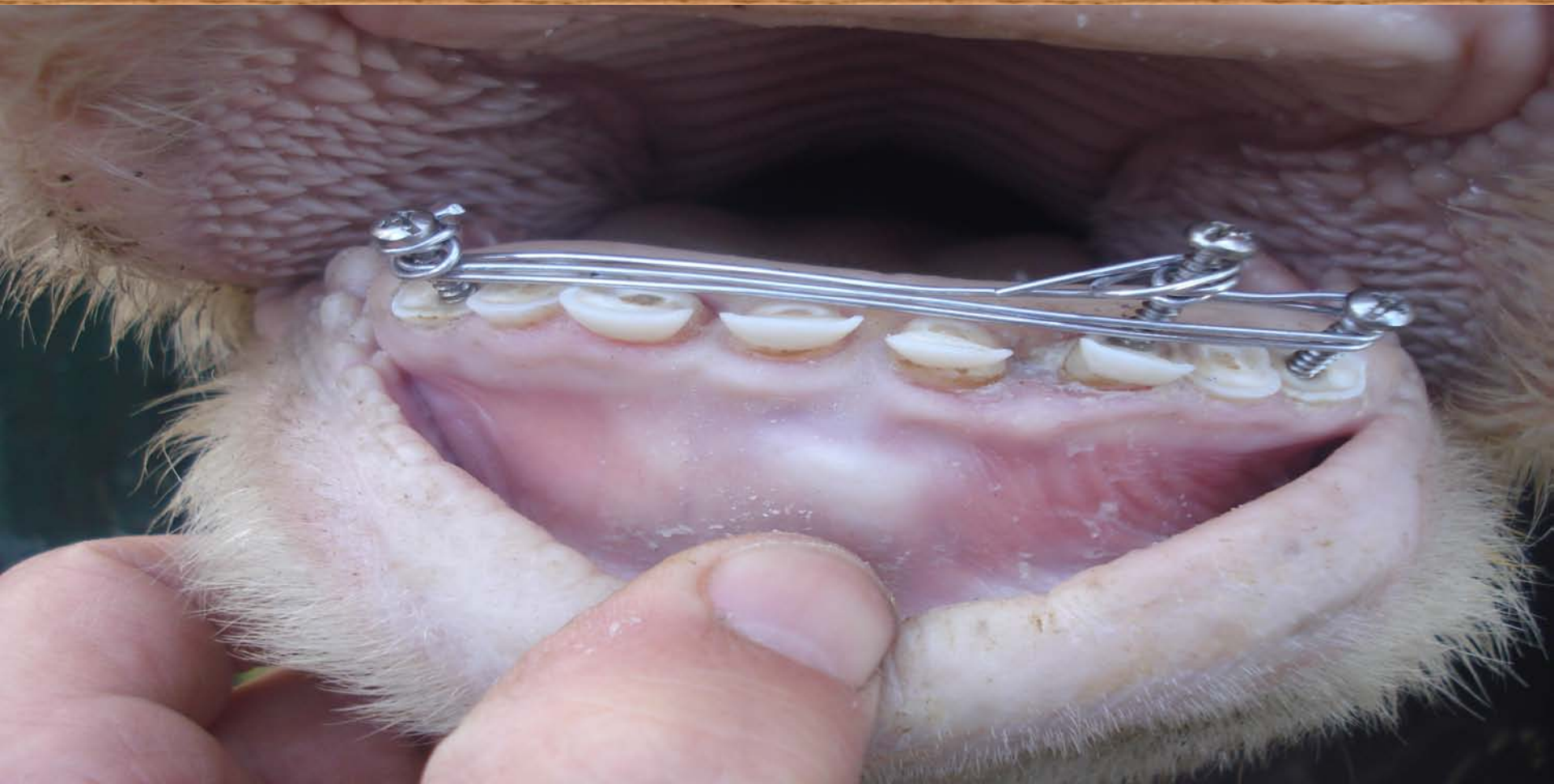

Cargamos la prótesis dental con el cemento y la colocamos sobre el armazón de anclaje





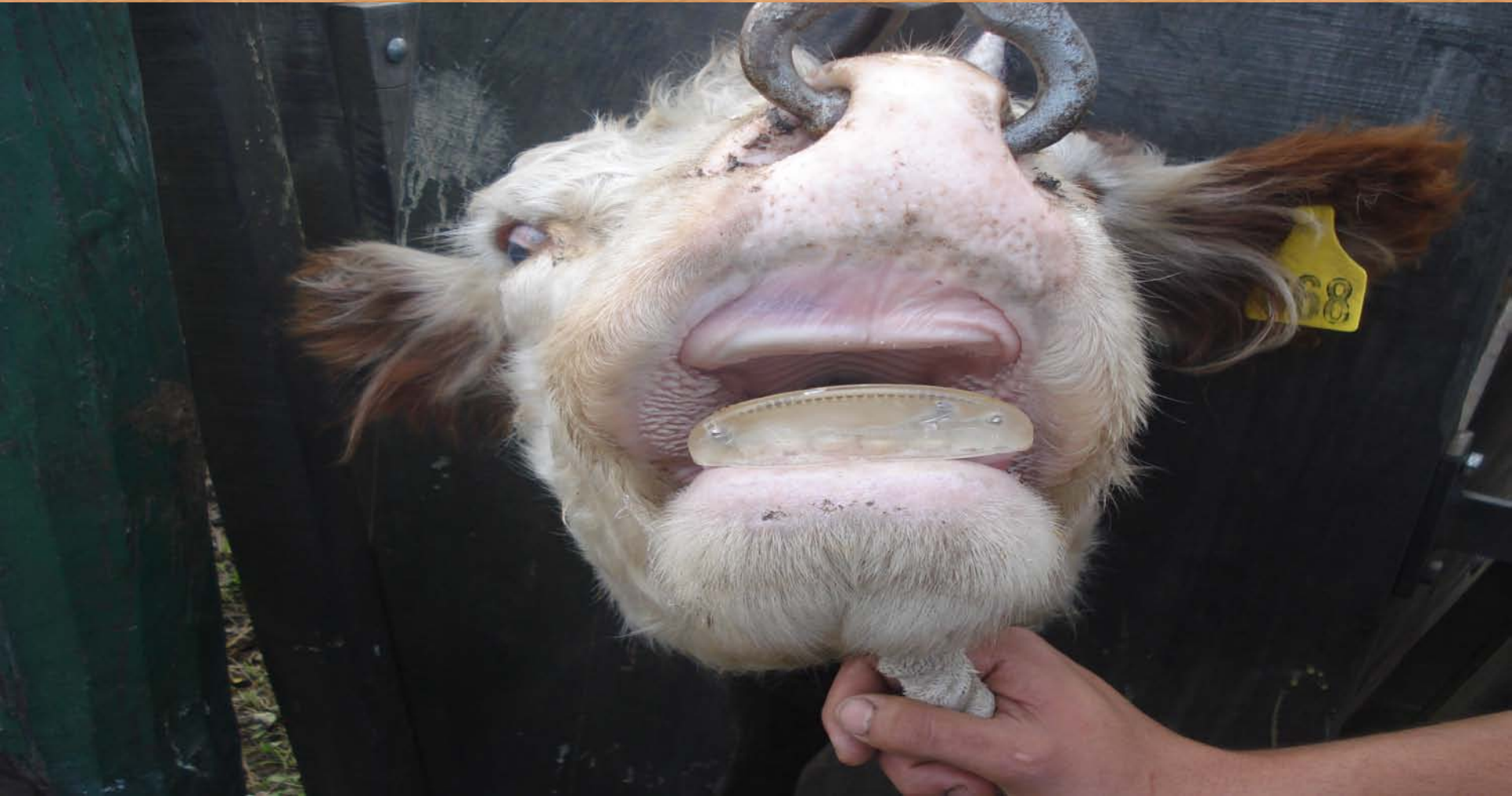

Cuando el cemento fraguó la vaca ya puede salir a pastorear

