

Caso clínico “Carmela”

**Canino, 11 años, hembra
(no castrada), Labrador, 38 Kg**

Antecedentes:
ninguno

Tratamientos:
ninguno



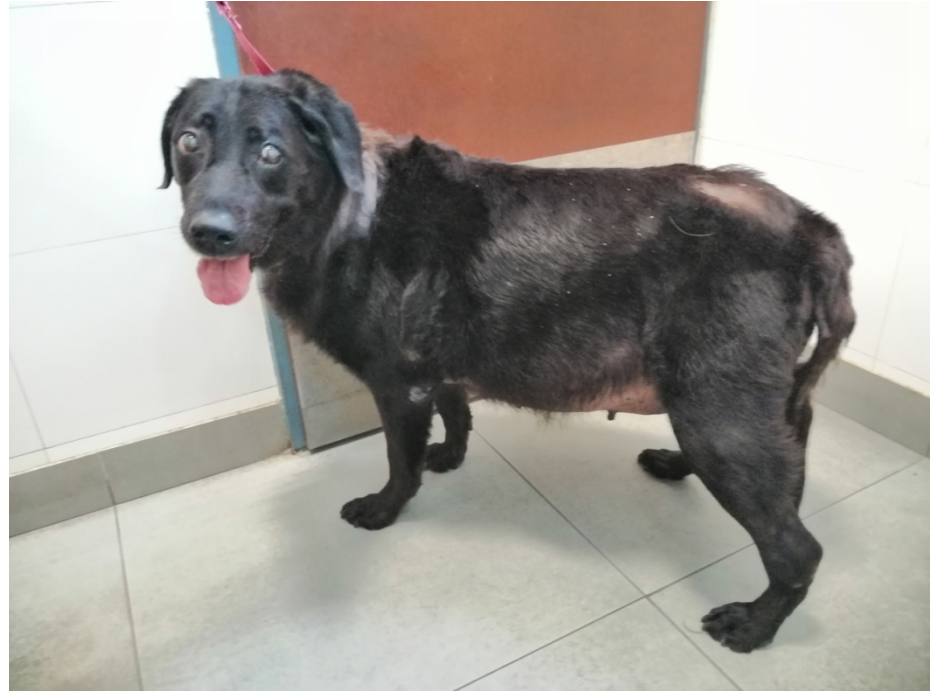

Motivo de consulta: - Síndrome de Cushing (tumor adrenal)
- No responde a ketoconazol

Examen físico

EOG

CC: 7/9

Deshidrat: 5%

Estado gral. Malo

Auscultación: N

Alerta/Excitado

Linfonódulos: N

Mucosas rosadas

Fc: 120 lat/min

Odontolitiasis ligera

T°: 38,9°C

EOP

Abdomen marcadamente péndulo

Piel fina, seca e inelástica (visualización de vasos superficiales)

Hiperpigmentación

Seborrea seca, costras

Alopecia generalizada (sobre todo en dorso y cola)









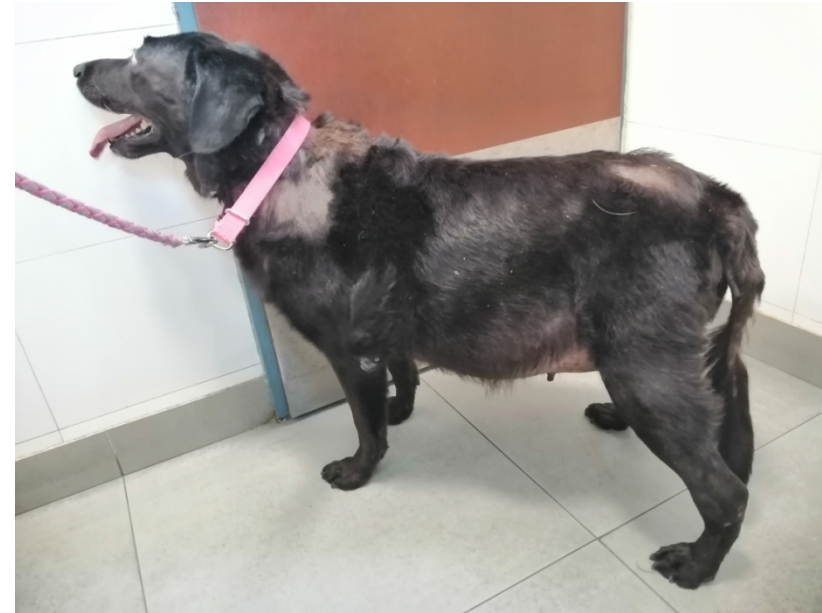

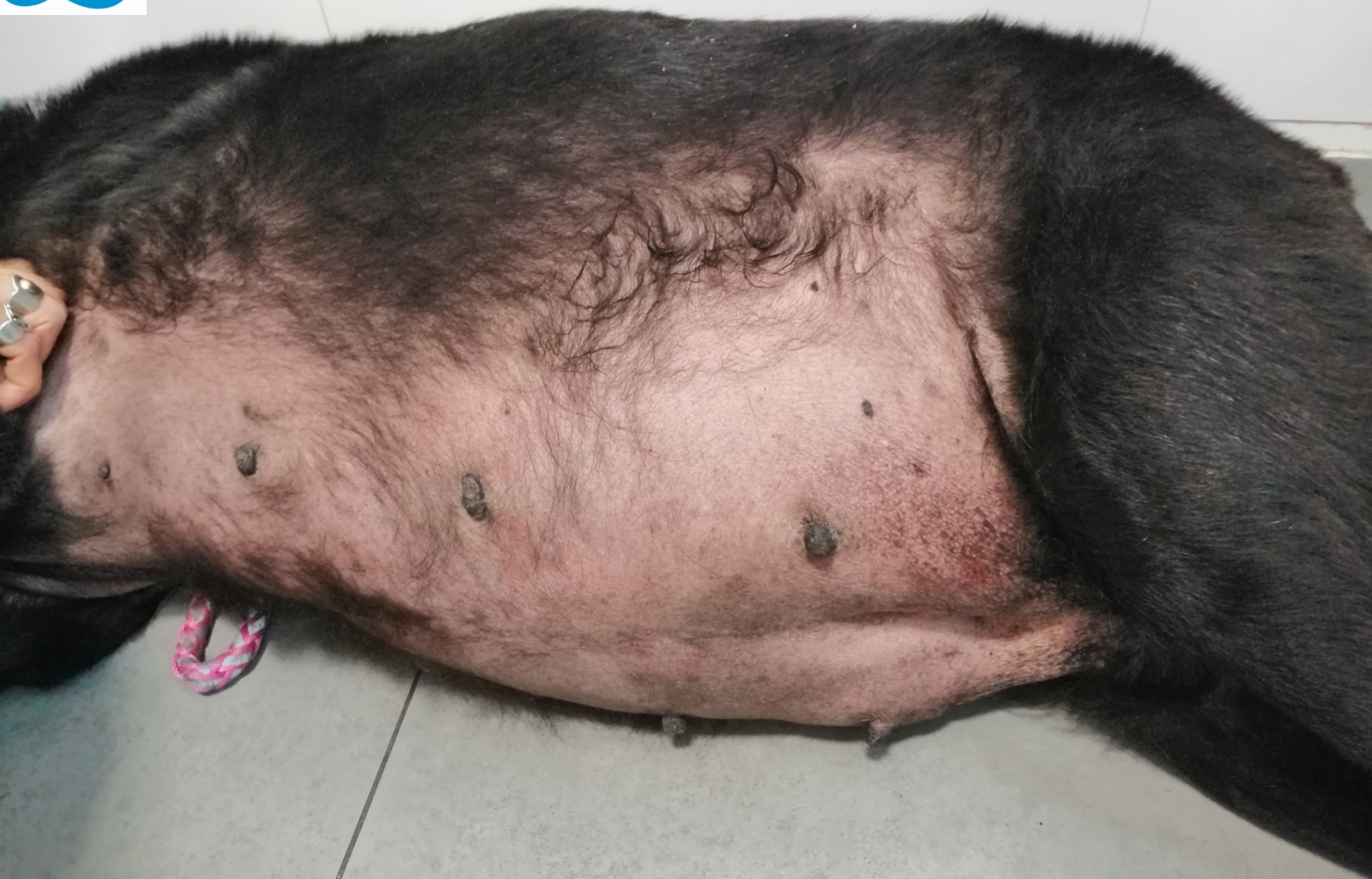

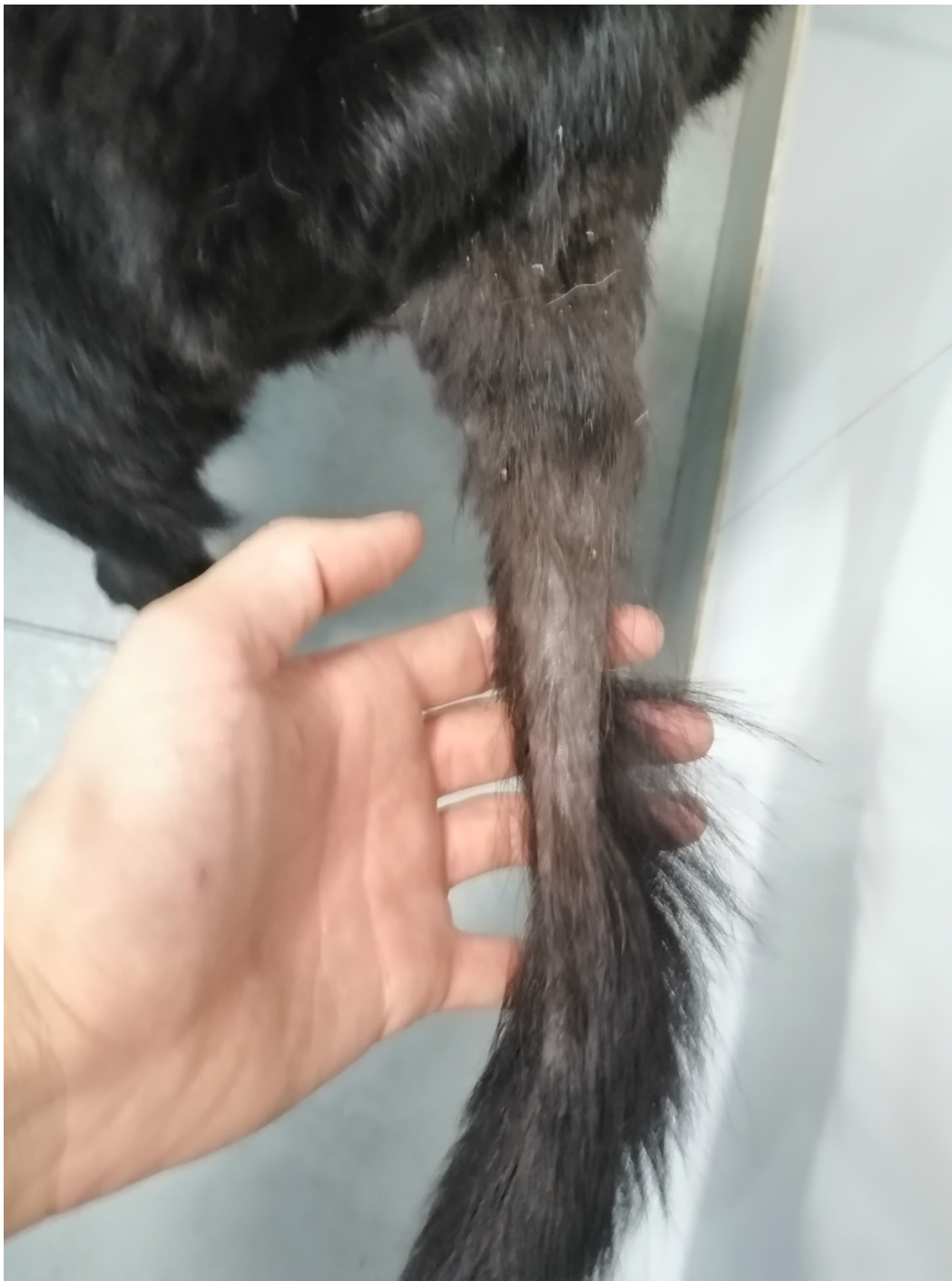

Análisis de sangre

Ht	GB	Glu	Urea	Creat	FAS	GPT	GOT	Col T	Tag
48%	12500	108	43	1.0	467	80	62	350	264

Análisis de orina

Físico	Químico	Sedimento
Amarillo	Proteínas +	Cél. Ep. Escasas
Turbio	Glucosa -	GB 1-2/campo
30 ml	Cetonas -	GR 2-3/campo
δ1012	Bilirrubina -	Bacterias -
pH: 6	Hb -	

Relación cortisol/creatinina a los 9 meses de ketoconazol
146 x 10⁻⁶ (dx: 150, 4m: 100)

+ Dist 3.20 cm
× Dist 2.65 cm



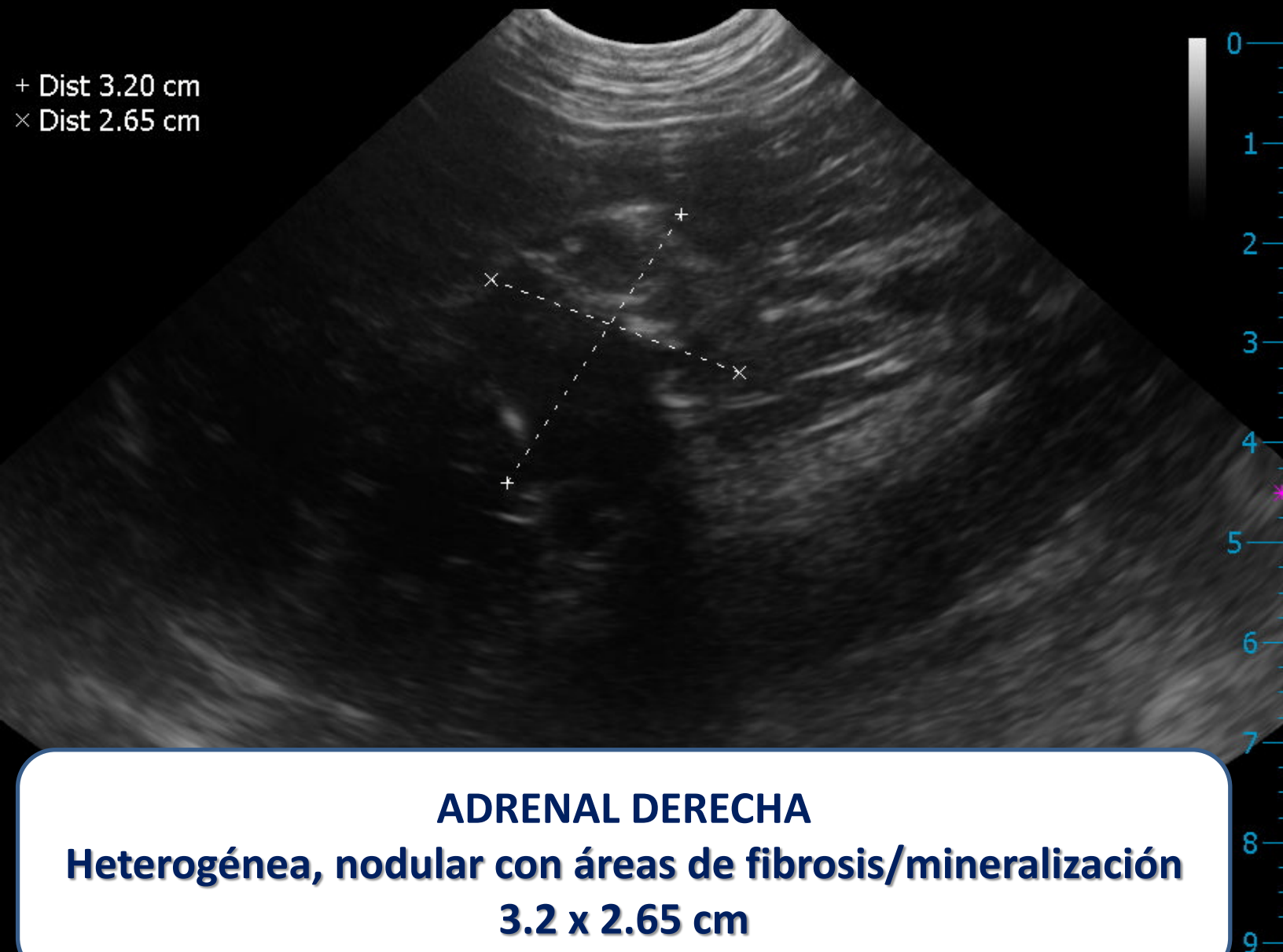

MI 0.7
TIS <0.4
9MC3
OM/F/3/L/TV2
Gn 50 DR 64
Depth 9 cm
9 Hz

ADRENAL DERECHA

Heterogénea, nodular con áreas de fibrosis/mineralización
3.2 x 2.65 cm

ONCOVET® TL
30 mg/perro/12hrs

CONTROL SEMANAL

Se redujo la PD-PU-PF

Mejóro el animo

No jadea

CONTROL MENSUAL

Consumo de agua y orina normal

Ligera PF

Ánimo normal

Cortisol pre-trilostano: **2.6 µg/dL**

Problemas de piel mejorando...



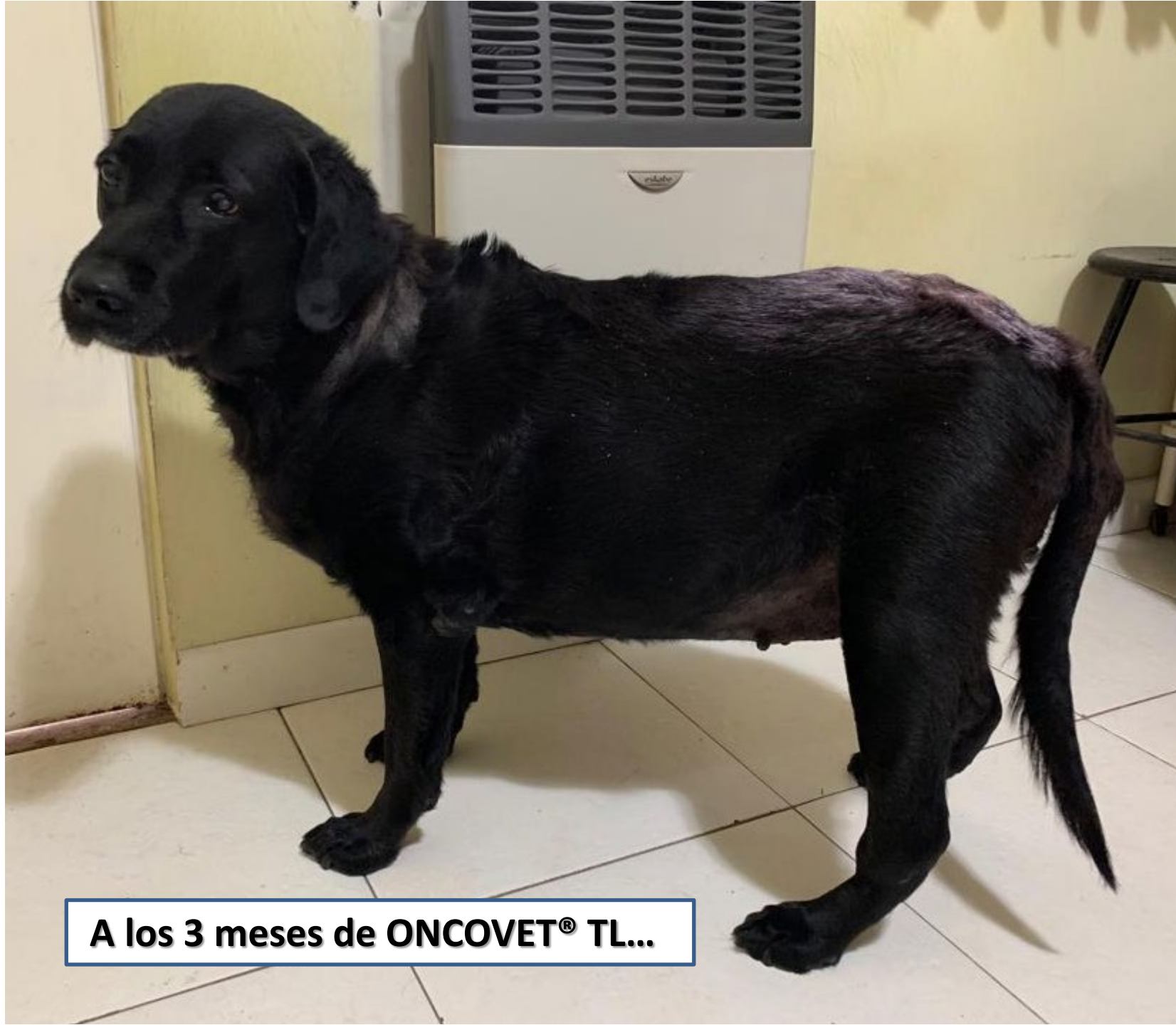

A los 3 meses de ONCOVET® TL...



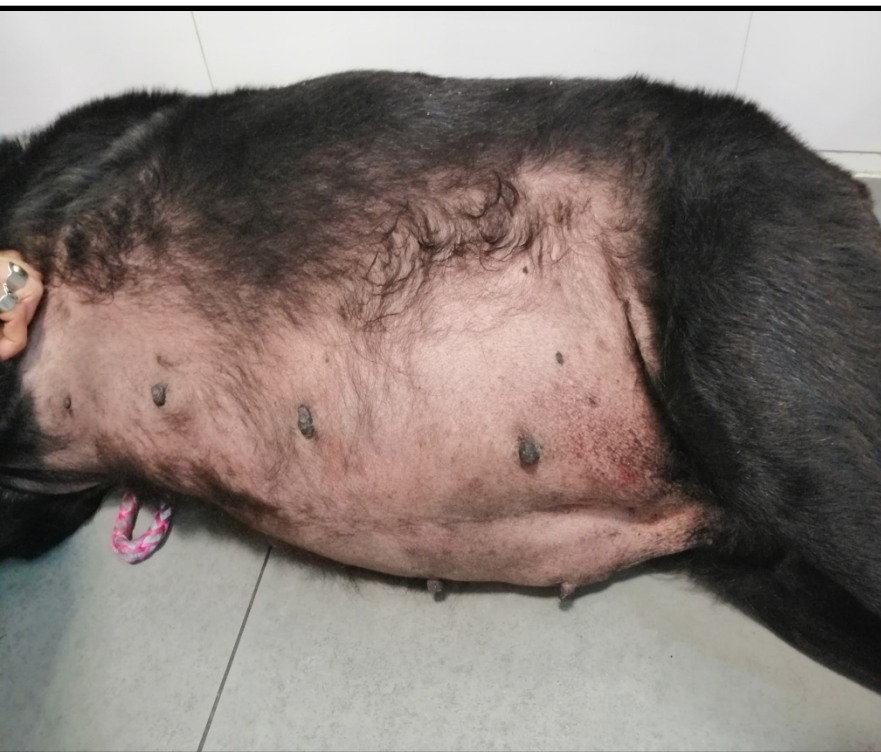

Pre-ONCOVET® TL



Post-ONCOVET® TL



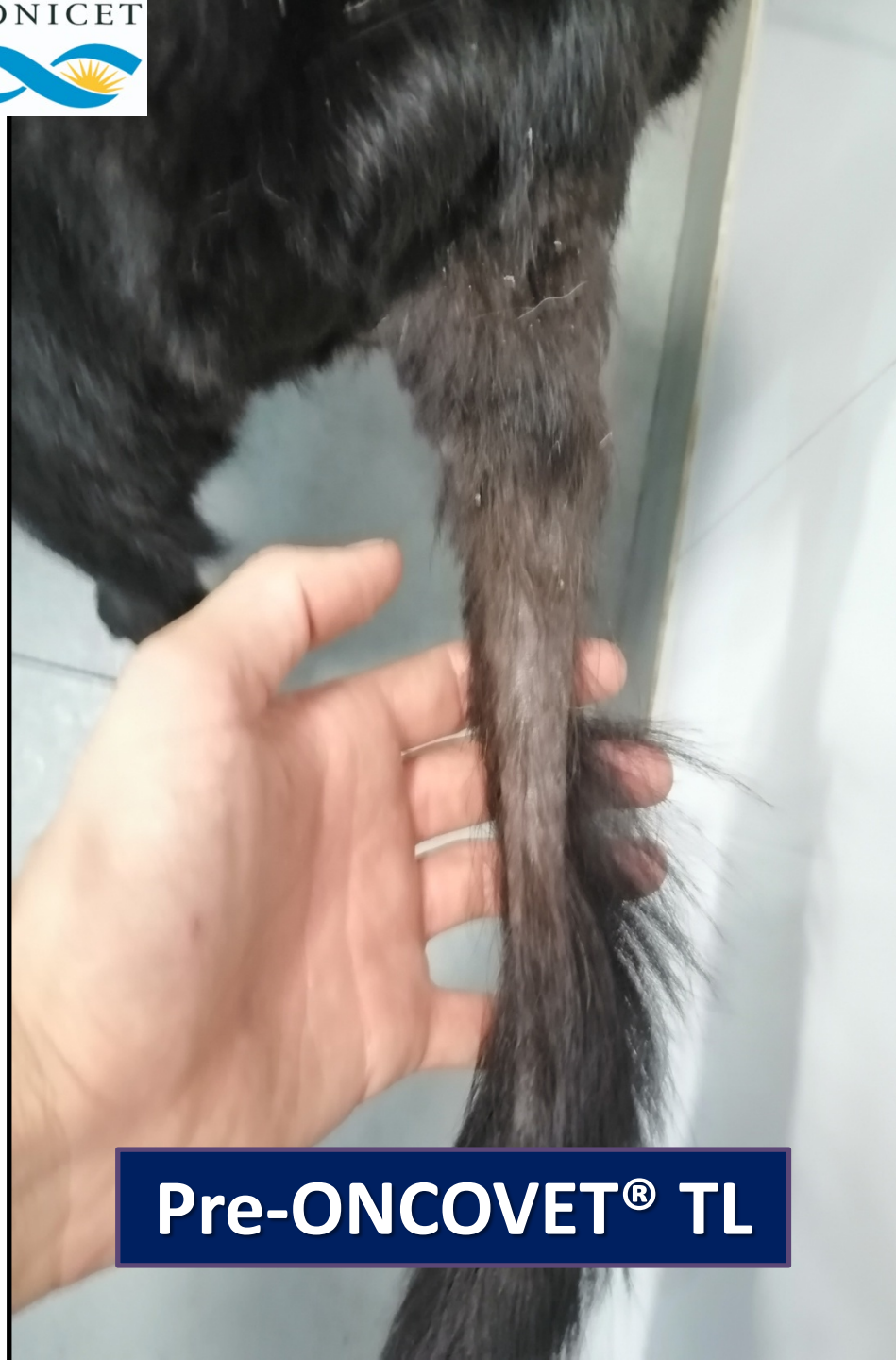

Pre-ONCOVET® TL



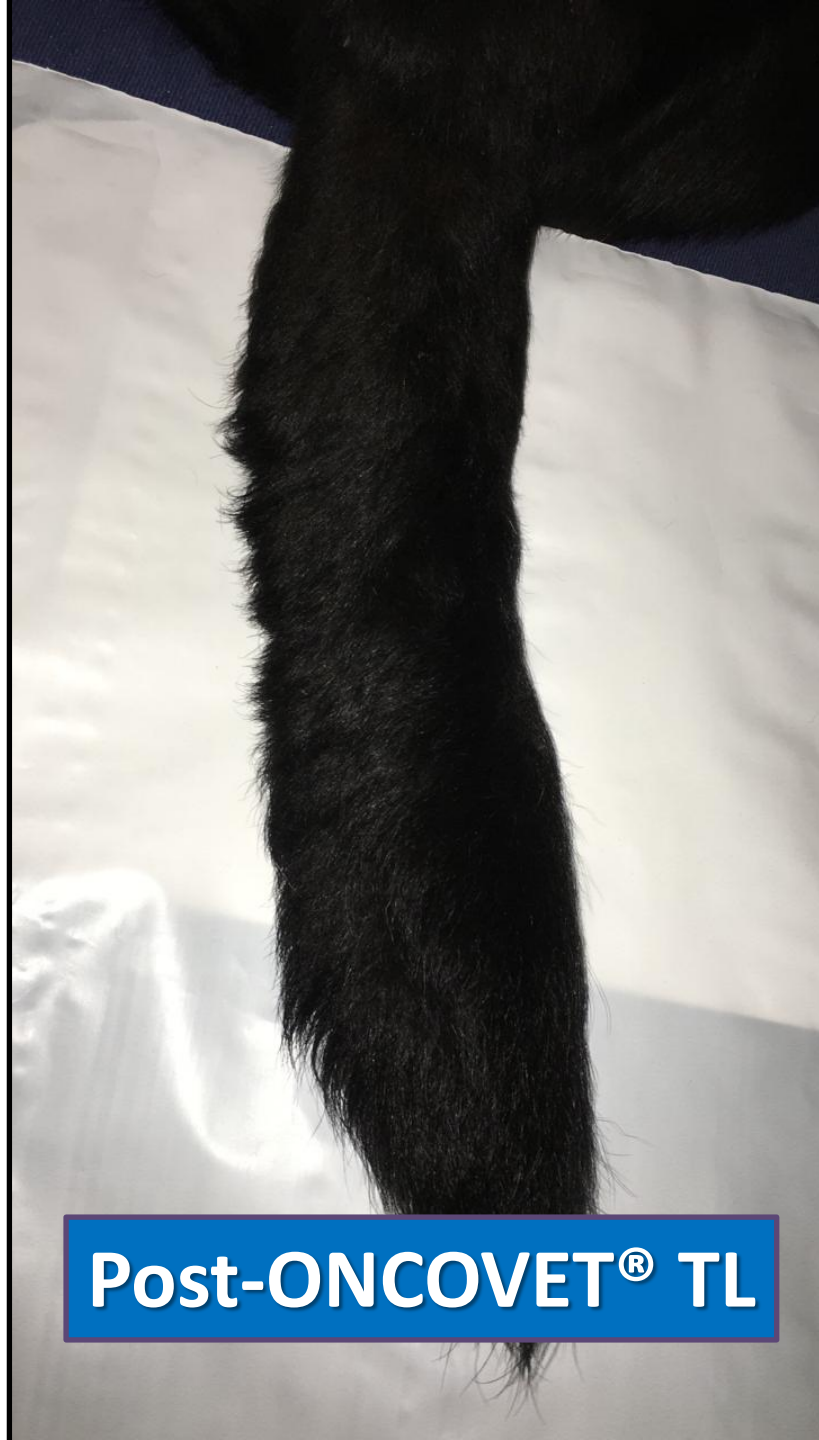

Post-ONCOVET® TL