

Caso clínico: Dermatitis solar en Bull Terrier.

Presentado por la M.V. Rosana Bricco. 21 años de profesión en consultorio, con dedicación en dermatología canina. Ciudad de Santa Fe. Argentina.

Paciente

Nombre: Margarita

Especie: Canino

Raza: Bull Terrier

Sexo: Hembra

Tamaño: Mediana

Color: Blanca

Fecha de nacimiento: 23/12/2006



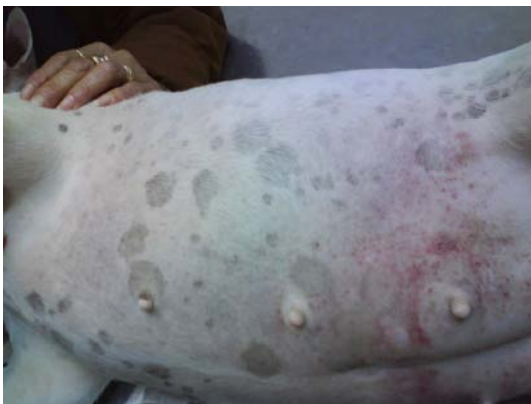

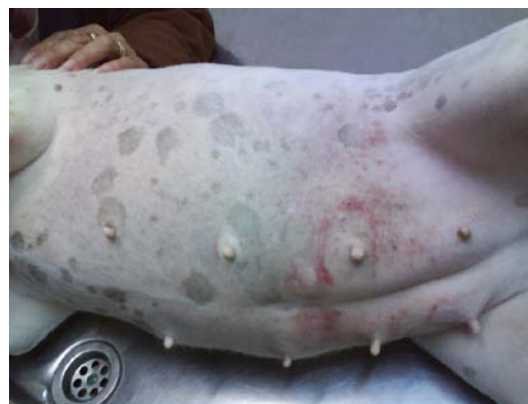

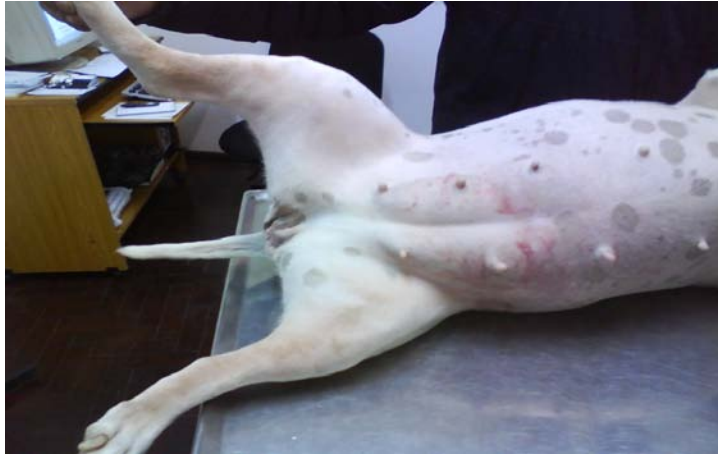

**ANAMNESIS:**

Le encanta tomar sol. Está horas tomando sol

Erupción que le pica y se acentúa cuando toma sol.

Varios tratamientos sin respuesta.

INSPECCIÓN:

Abdomen y laterales del mismo, entrepiernas: eritema con puntillado rojo.

Foliculitis.

Prurito.

Hiperqueratosis.

Lesiones costrosas y escamosas.

Pigmentación ocre del pelaje por lamido.

Sugiero biopsia.

RESULTADO DE BIOPSIA

Nº de entrada: B 361 / 11 Muestra(s) remitida(s) en fecha: 21 / 06 / 2011

Especie: Canino "Margarita". Raza: Bull Terrier blanco. Edad: 5 años.

Sexo: Hembra.

Material recibido: Biopsia de piel de abdomen ventral y flancos.

Foliculitis y dermatitis especialmente grave desde el verano por exposición al sol.

Propietario: Errigo, Martín

Remitente: Méd. Vet. Rosana Bricco

HALLAZGOS:

En la muestra remitida se observa intensa hiperqueratosis, áreas de displasia epidérmica con formaciones costrosas. En la dermis superficial se destaca gran cantidad de vasos capilares dilatados en relación con la epidermis e infiltrado perivascular linfoplasmocitario, macrófagos y escasos mastocitos. El tejido conectivo en ocasiones se observa más denso y algo más claro a la coloración de rutina. Escasos folículos pilosos se encuentran en período de crecimiento de catagen – telogen dilatados con queratosis folicular.

DIAGNÓSTICO:

Hiperqueratosis. Atrofia folicular. Dermatitis perivascular superficial de tipo linfoplasmocitaria con elastosis del tejido conectivo.

PRONÓSTICO / COMENTARIOS:

Los hallazgos son indicativos de una *dermatitis solar* o también llamada *Elastosis y fibrosis de origen solar*.

LUEGO DE BIOPSIAS E INICIADO EL TRATAMIENTO:



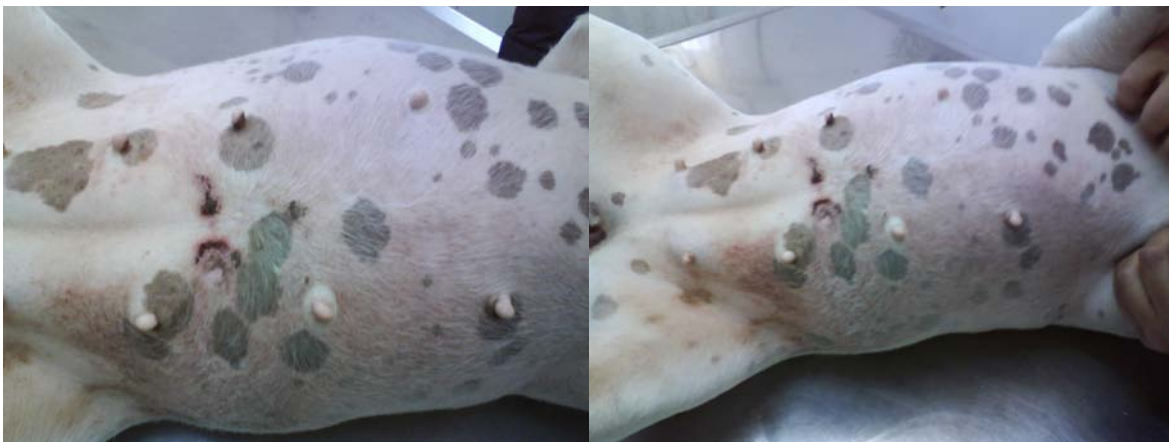

DIAGNÓSTICO:

Dermatitis solar o también llamada elastosis.

TRATAMIENTO:

Antibióticos.

Antiinflamatorios

Protección total en horas de luz solar intensa.

Pantalla solar total.

B-cartenos oral.

Local: baños con champúes antibacterianos y humectantes.

LUEGO DEL TRATAMIENTO:

