

boletín diagnóstico N° 59

LABORATORIO VETERINARIO ALONSO

La idea de esta publicación virtual es la de reportar el diagnóstico laboratorial de ciertos casos clínicos curiosos o de aparición infrecuente en las camillas, abrir un vínculo entre los colegas y finalmente enriquecer el ejercicio de nuestra profesión.

20 de Febrero 735 Tel. SALTA
4213295 labvetalonso@gmail.com

Paciente: Mestizo, macho, 10 años

Médico: Daniela Martinis- Servicios Integrales Veterinarios Salta

Motivo de la consulta-reseña-síntomas: La paciente presenta una sobrelevación cutánea en la región del ijar izq, consistencia firme, superficie papilada e irregular. Se realiza biopsia incisional para posterior estudio histopatológico.



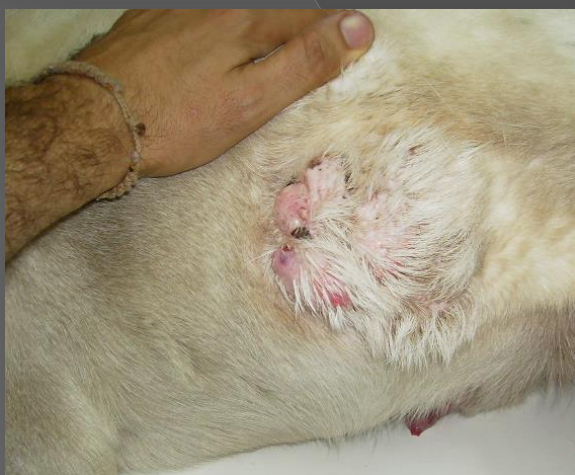

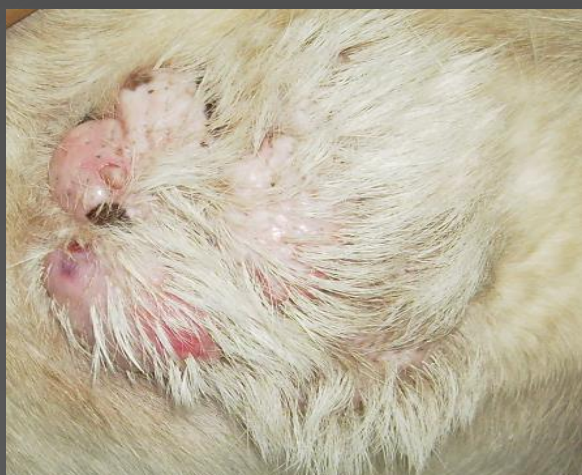

Hallazgos : Se observa proliferación dérmica de lóbulos sebáceos de distintos tamaños bien diferenciados y por arriba de éstos, considerable hiperplasia papilada de la epidermis.

Diagnóstico: *Nevus sebáceo.*



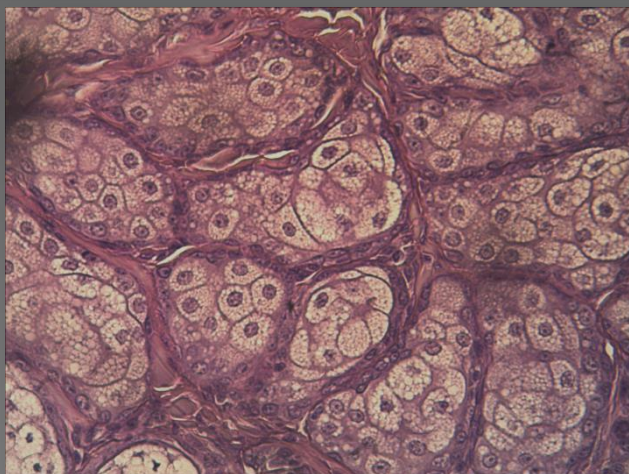

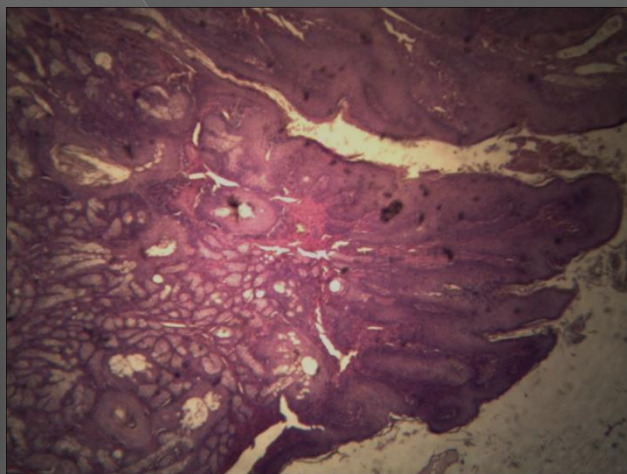

Nevus o nevo organoide refiere a una proliferación no neoplásica caracterizada por el desarrollo de tejidos con diferenciación anexal, especialmente glándulas sebáceas que se presentan como placas circulares o lineales de superficie depilada, papilada a veces costrosa de tinte anaranjado. A diferencia de los nevus en humanos no suelen sufrir transformación neoplásica y la simple cirugía es suficiente tratamiento.

Referencia bibliográfica: Veterinary Dermathopathology THELMA LEE GROSS

MARCELO JAVIER ALONSO

Especialista en Diagnóstico anatomohistopatológico Veterinario

**Profesor adjunto de la Cátedra de Patología básica y anatomía patológica- Facultad de Ciencias As y Vs.
UNIV. CATÓLICA DE SALTA**