

# boletín diagnóstico N° 53

## LABORATORIO VETERINARIO ALONSO

La idea de esta publicación virtual es la de reportar el diagnóstico laboratorial de ciertos casos clínicos curiosos o de aparición infrecuente en las camillas, abrir un vínculo entre los colegas y finalmente enriquecer el ejercicio de nuestra profesión.

20 de Febrero 735 Tel. SALTA  
4213295 labvetalonso@gmail.com

**Paciente:** Mestizo, hembra, adulta.

**Médico:** Cristian Jack Bee Mill / Vet. Litoral - Salta capital

**Motivo de la consulta-reseña-síntomas:** El paciente presenta una gran masa subcutánea por delante de la articulación escapulo-humeral izquierda, de consistencia firme. Leve claudicación del miembro anterior.



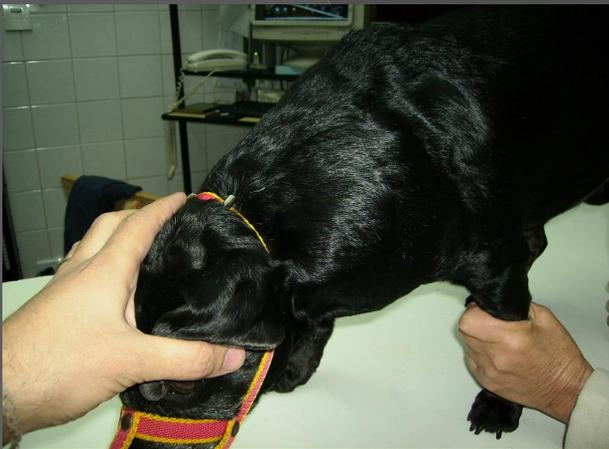

**Hallazgos :** Se observan focos irregulares de cartílago maduro entremezclado en tejido adiposo bien diferenciado y discreta cantidad de conectivo.

**Diagnóstico: Condrolipoma.**



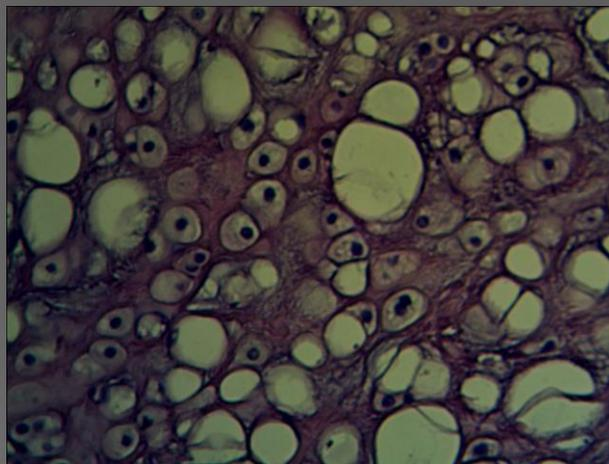

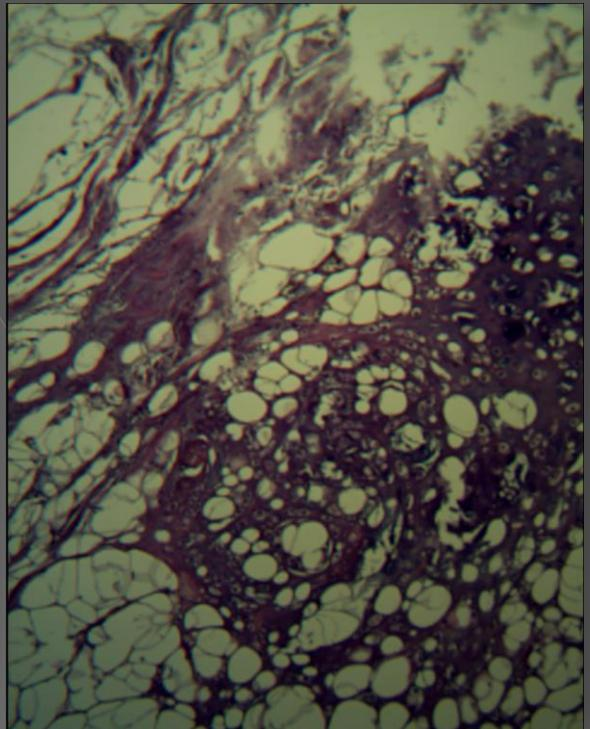

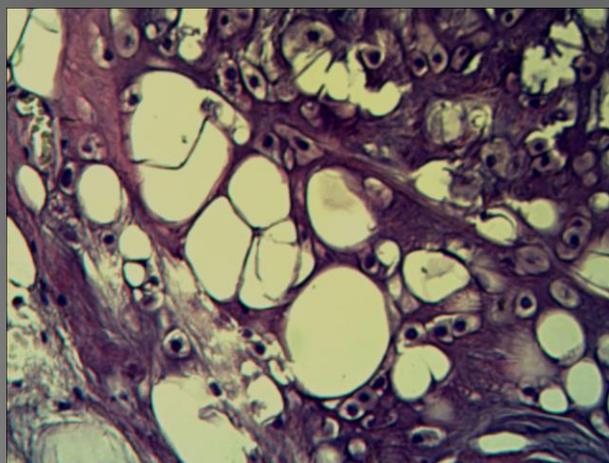

El Condrolipoma es una rara variedad de las frecuentes neoplasias benignas del tejido adiposo subcutáneo con comportamiento y pronóstico similar

**Ref. Bibliografica:**

Veterinary Dermathopathology **T. Lee Gross**  
Small Animal Clinical Oncology **Withrow and MacEwen's**

**MARCELO JAVIER ALONSO**

Especialista en Diagnóstico anatomohistopatológico Veterinario

Profesor adjunto de la Cátedra de Patología básica y anatomía patológica- FCA's y Vs. UNIV. CATÓLICA DE SALTA