boletín diagnóstico N° 52

LABORATORIO VETERINARIO ALONSO

La idea de esta publicación virtual es la de reportar el diagnóstico laboratorial de ciertos casos clínicos curiosos o de aparición infrecuente en las camillas, abrir un vínculo entre los colegas y finalmente enriquecer el ejercicio de nuestra profesión.

20 de Febrero 735 Tel. SALTA
4213295 labvetalonso@gmail.com

Paciente: Cocker, hembra, adulta.
Médico: Oscar Luna / Salta capital
Motivo de la consulta-reseña-síntomas: El paciente es llevado a la consulta por una masa cutánea recidivante en la cabeza, semiesférica, recubierta de piel ulcerada.

Fotos gentileza Dr. Luna

Hallazgos : Se observa proliferación de células pleomorficas es estirpe sebácea con discreta atipia e índice mitótico bajo. Las mismas se disponen en lóbulos dérmicos delimitados por conectivo. Se destaca degeneración quística y necrosis del centro de los lóbulos.
Diagnóstico: Carcinoma sebáceo sebocítico

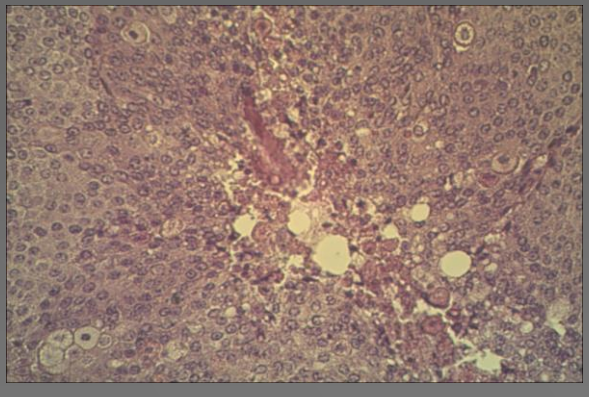

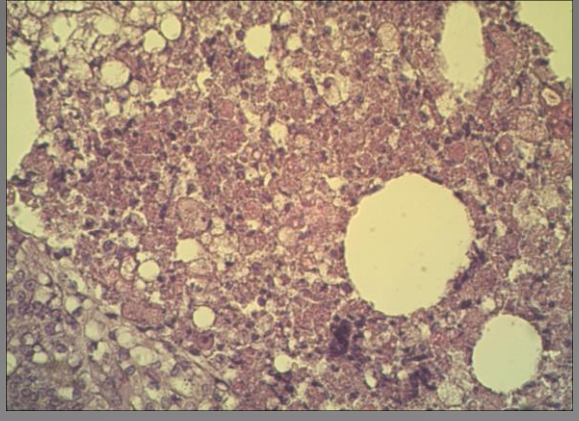

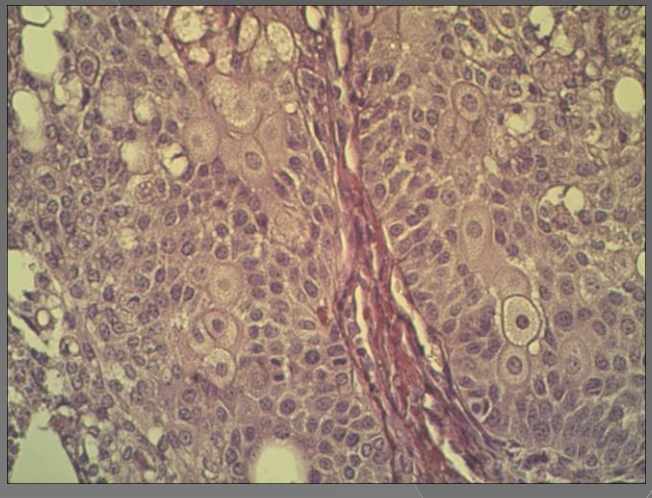

Los carcinomas derivados de las glándulas sebáceas son raros en perros y gatos, suelen causar ulceración e invasión de los tejidos vecinos con un bajo indice mitótico.
Aparecen con más frecuencia en la cabeza y se menciona a los spaniels como razas predispuestas.

Ref. Bibliografica: Veterinary Dermathopathology **T. Lee Gross**
Small Animal Clinical Oncology **Withrow and MacEwen's**

MARCELO JAVIER ALONSO
Especialista en Diagnóstico anatomohistopatologico Veterinario
Profesor adjunto de la Cátedra de Patología básica y anatomía patológica- FCAs y Vs. UNIV. CATÓLICA DE SALTA