

boletín diagnóstico N° 49

LABORATORIO VETERINARIO ALONSO

La idea de esta publicación virtual es la de reportar el diagnóstico laboratorial de ciertos casos clínicos curiosos o de aparición infrecuente en las camillas, abrir un vínculo entre los colegas y finalmente enriquecer el ejercicio de nuestra profesión.

20 de Febrero 735 Tel. SALTA
4213295 labvetalonso@gmail

Paciente: Mestizo, hembra, 7 años.

Médico: Rodrigo Córdoba / Salta capital

Motivo de la consulta-reseña-síntomas: La paciente es remitida para hemograma simple y punción de médula ósea por mucosas pálidas, abundantes petequias, equimosis y hematomas, moderada cantidad de garrapatas.



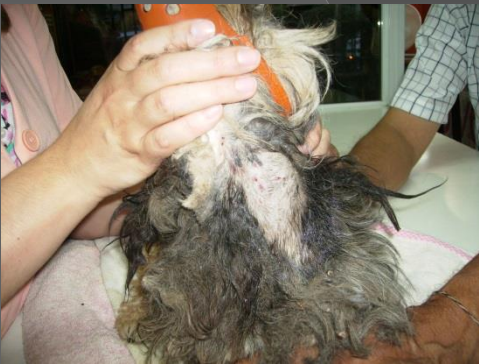

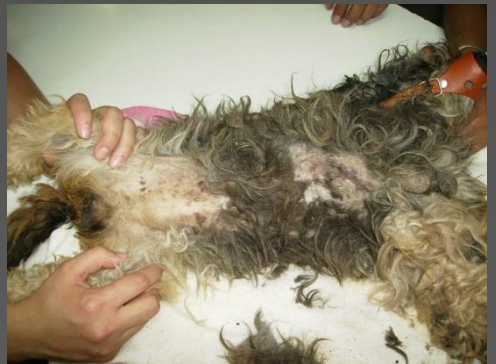

Hallazgos : En sangre periférica: intensa anemia regenerativa, trombocitopenia, presencia de macroplaquetas, eritrocitos nucleados, marcada neutrofilia inmadura y abundantes gamontes de *Hepatozoon spp.* colonizando neutrófilos.

En médula ósea presencia de abundantes formas parasitarias de *Hepatozoon spp* intra y extra celulares, moderada cantidad de mórulas de *Ehrlichia spp* en el interior de neutrófilos y ausencia total de megacariocitos.

Diagnóstico: CO INFECCIÓN HEPATOOZOOM-EHRlichia.



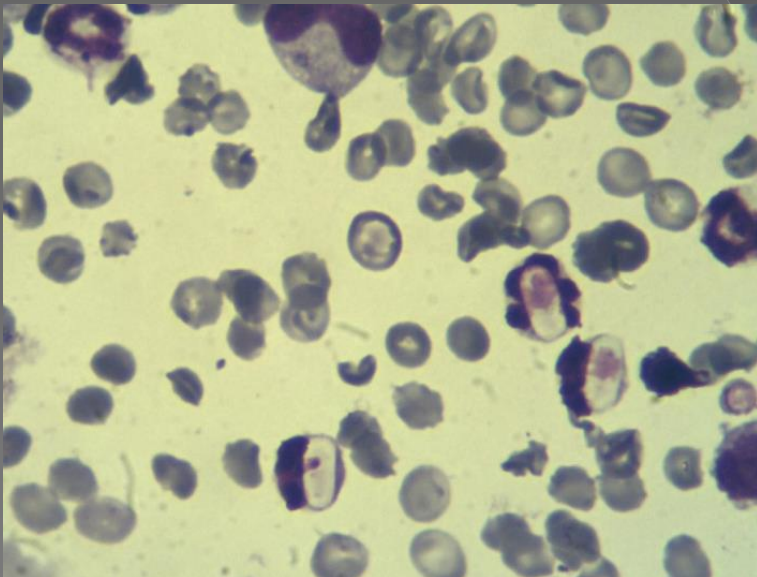

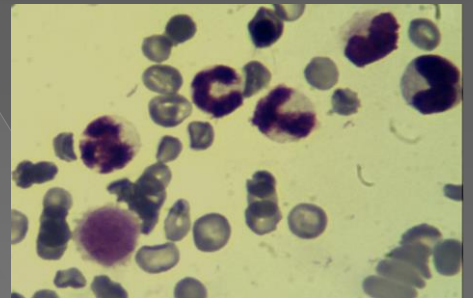

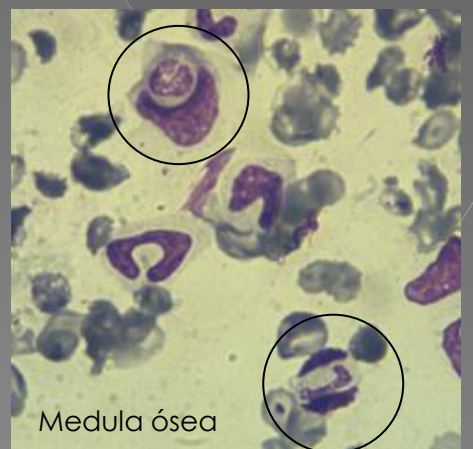

Medula ósea

La coinfección de enfermedades transmitidas por vectores es un fenómeno común en ciertas zonas geográficas, en este caso predominó la sintomatología asociada a la ehrlichiosis (trastornos en la coagulación). La paciente no manifestaba signos locomotores vinculables a *Hepatozoon*.

MARCELO JAVIER ALONSO

Especialista en Diagnóstico anatomohistopatológico Veterinario

Profesor adjunto de la Cátedra de Patología básica y anatomía patológica- FCA y Vs. UNIV. CATÓLICA DE SALTA