

atlas citológico

Una guía rápida para el reconocimiento de lesiones cutáneas

TRASTORNOS HISTIOPROLIFERATIVOS MALIGNOS



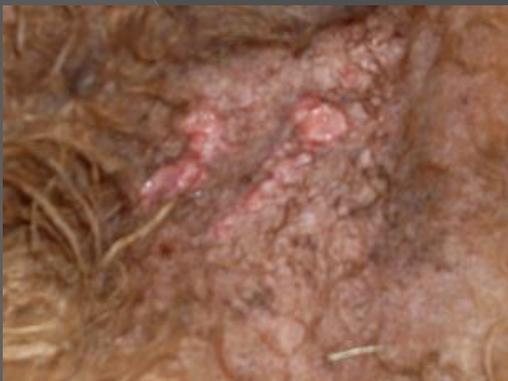

Histiocitosis cutánea maligna en vientre e ingles



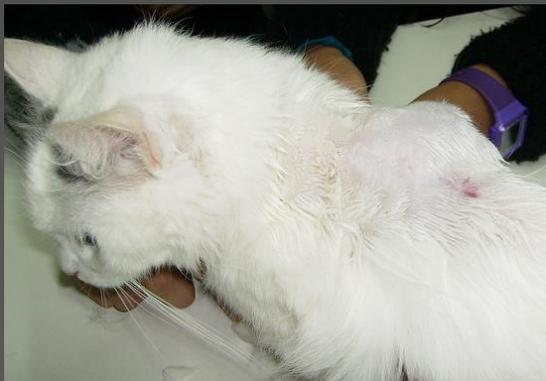

Sarcoma histiocítico sc, post vascular



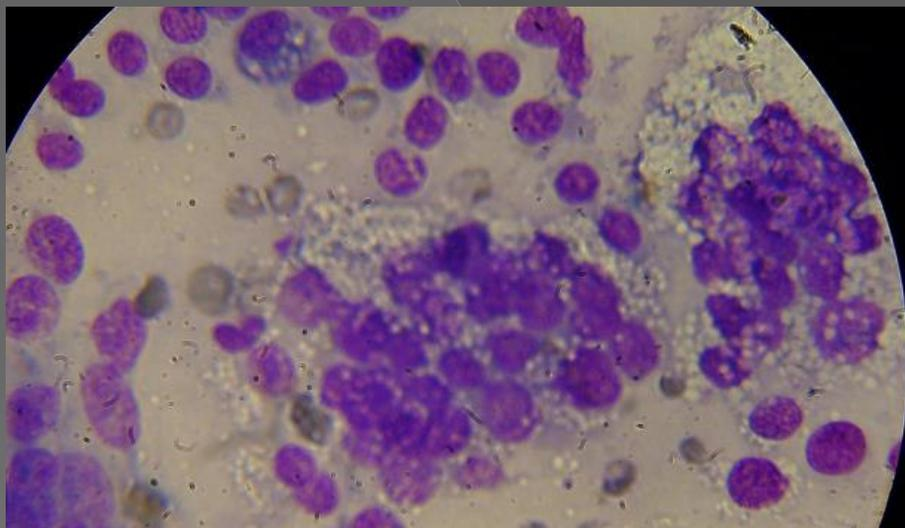

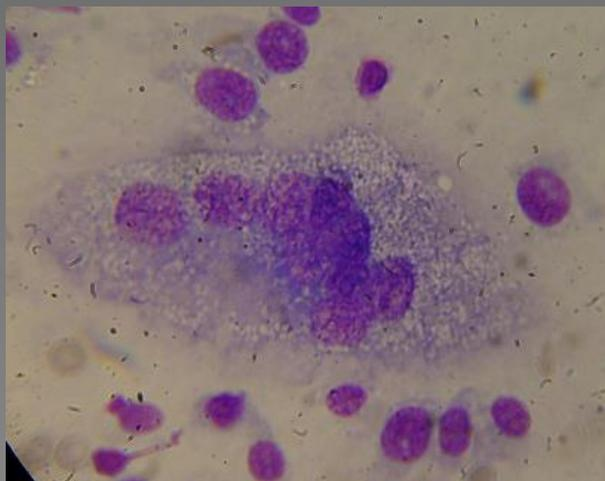

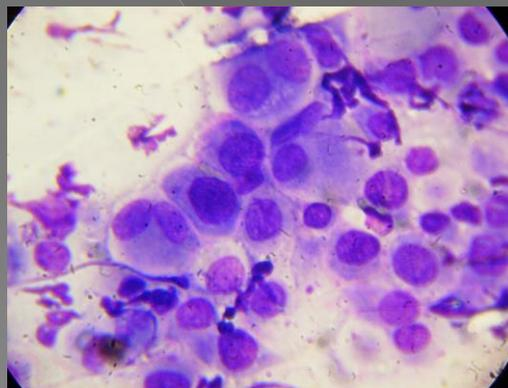

Células pleomórficas redondas, fusiformes y poligonales con extrema anisocariosis, presencia de abundantes células multinucleadas neoplásicas fuertemente vacuoladas y basofilia citoplasmática.