atlas citológico

Una guía rápida para el reconocimiento de lesiones cutáneas

NEOPLASIAS EPITELIALES: TUMOR DE CELULAS BASALES



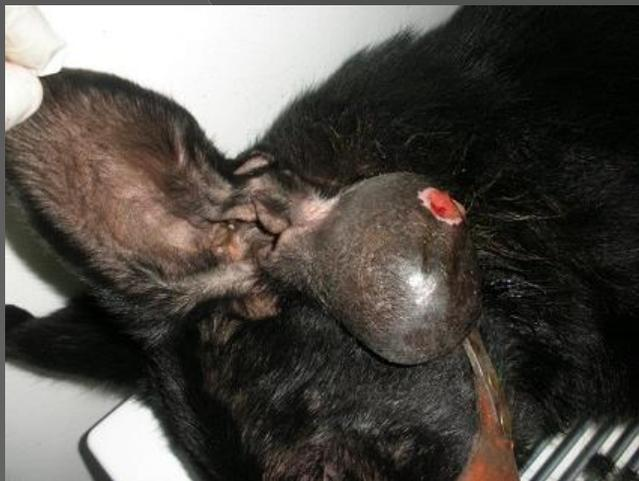

Tumor de células basales benigno en base del pabellón auricular izquierdo

Células de estirpe basaliode dispuestas en cordones entre un fuerte estroma colágeno vascular (40xHE).



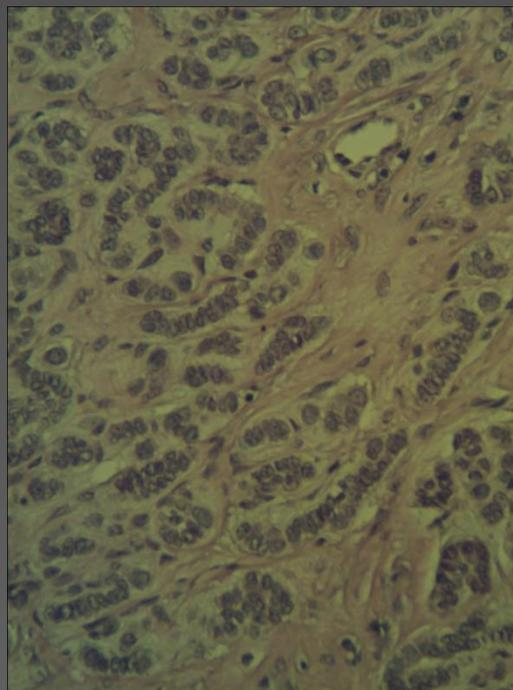

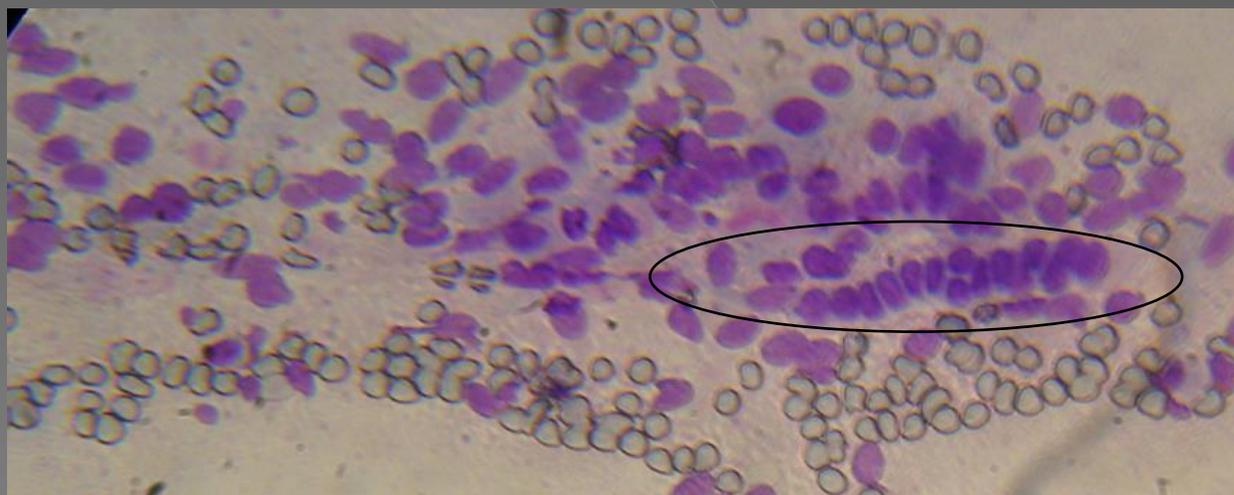

En la citología exfoliativa se obtienen muestras bastante celulares con una población celular monomórfica de núcleos ovales a redondos de cromatina uniforme y citoplasma prácticamente imperceptible, suelen verse «empalizadas» celulares que recuerdan a la disposición del estrato basal de la epidermis.