

atlas citológico

Una guía rápida para el reconocimiento de lesiones cutáneas

PROCESOS INFLAMATORIOS PIOGRANULOMATOSOS



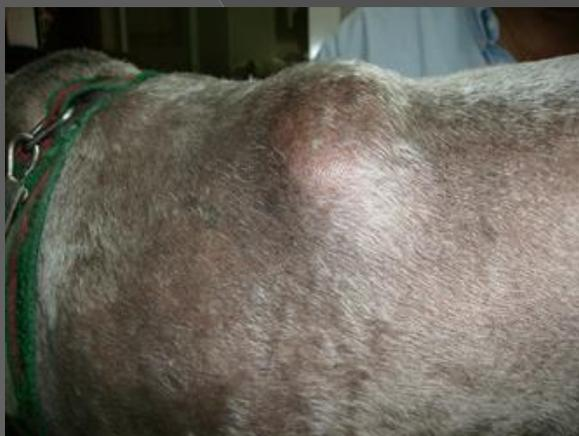

Absceso subcutáneo en zona escapular



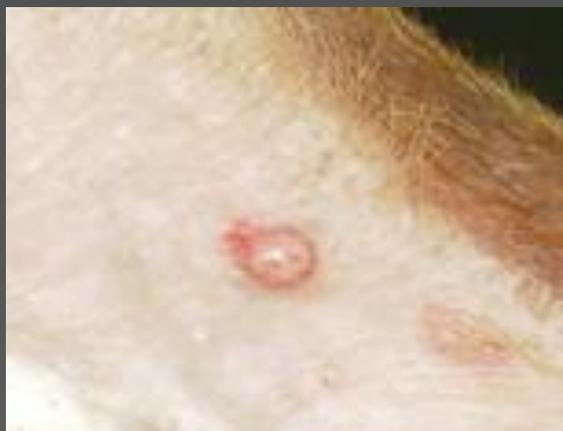

Pústula cutánea en zona inguinal



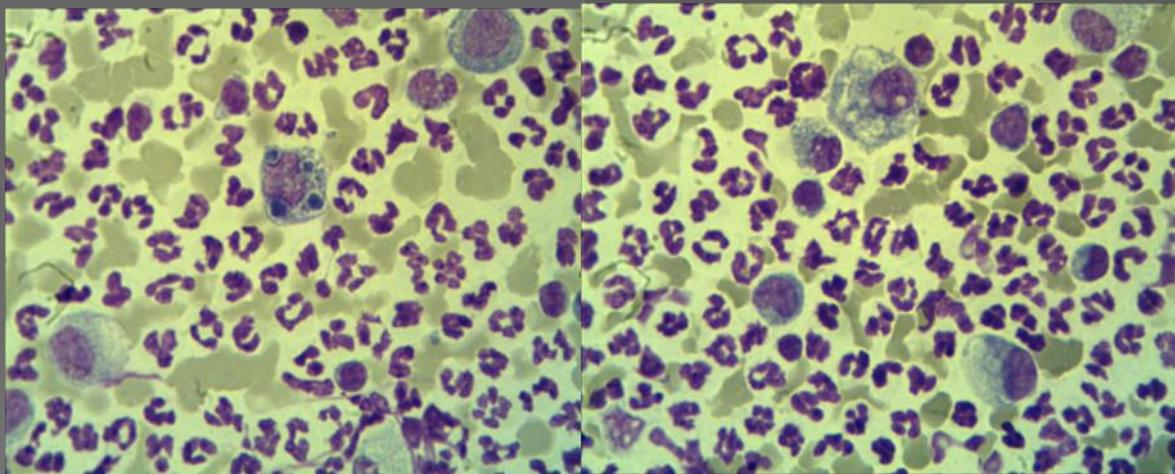

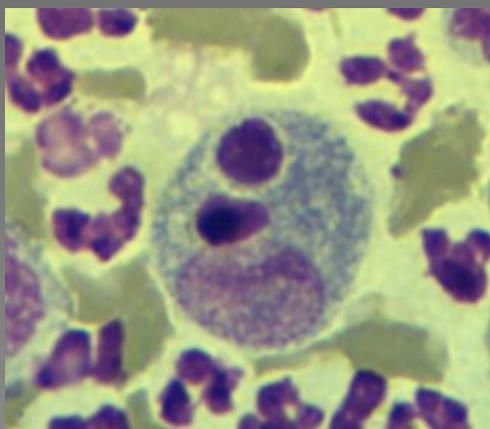

Material exfoliado rico en neutrófilos polimorfonucleares normales y líticos (núcleo en cariorexis); abundantes macrófagos con restos celulares en sus citoplasmas.