atlas citológico

Citología exfoliativa diagnóstica del sistema linfóide

METASTASIS EN LOS LINFONODULOS: MASTOCITOMA



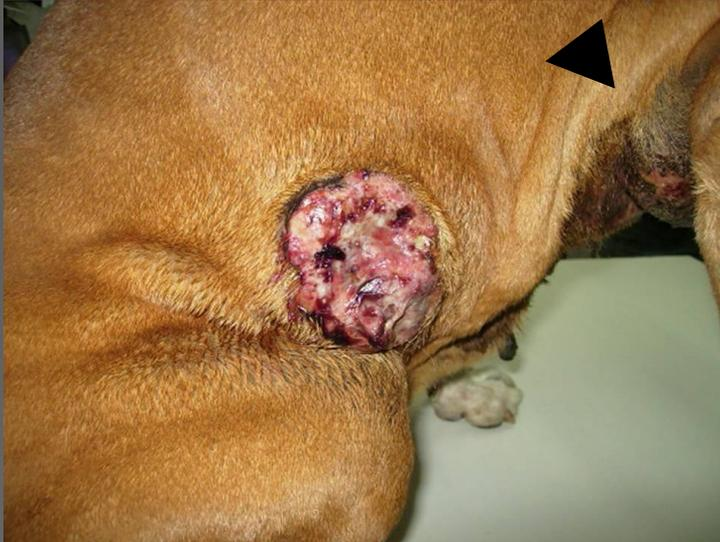

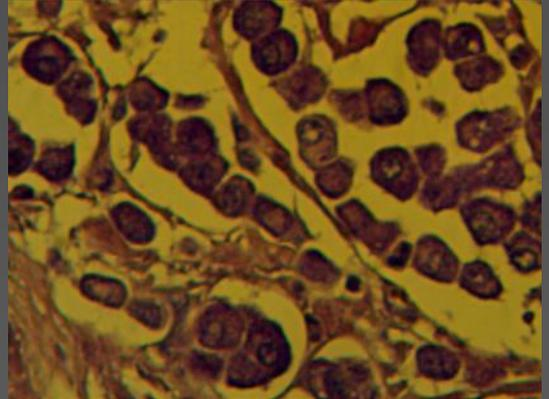

Metástasis en linfonódulo axilar de MCT cutáneo.



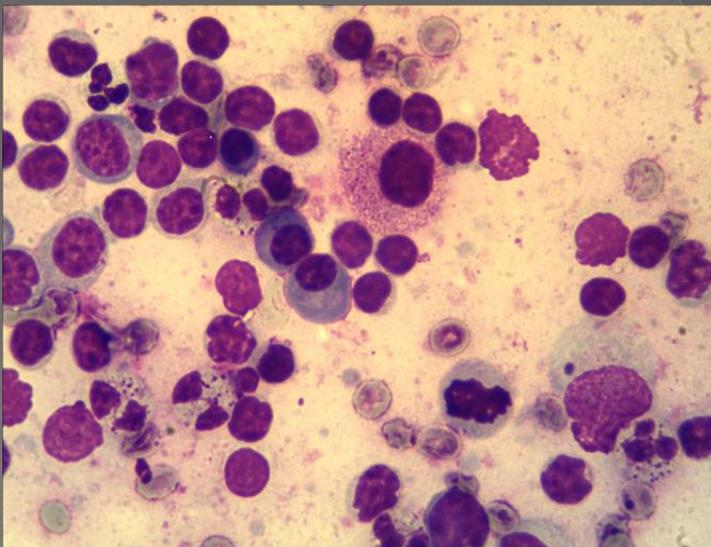

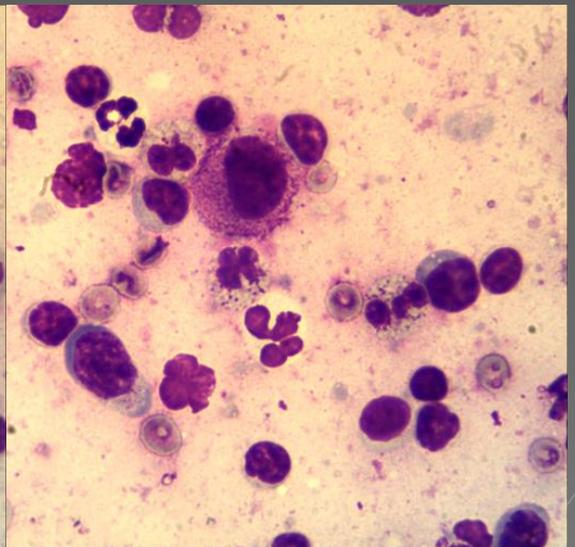

Presencia de mastocitos atípicos entre la población linfóide del linfonódulo (linfocitos, linfoblastos, plasmocitos) acompañados por abundantes eosinófilos.