

atlas citológico

Una guía rápida para el reconocimiento de lesiones cutáneas

NEOPLASIAS DEL TEJIDO ADIPOSO



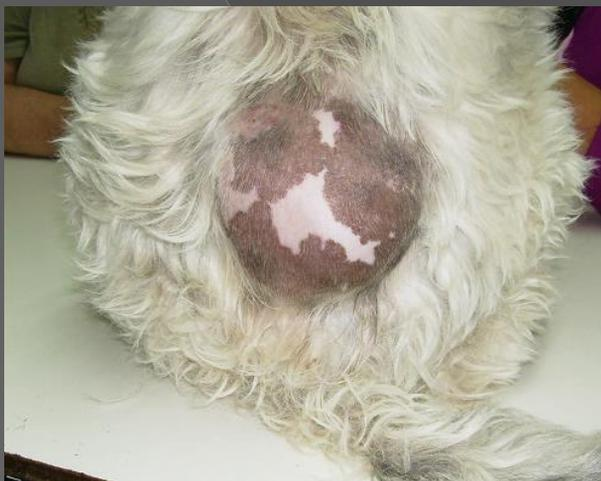

Lipoma subcutáneo en región lumbar.



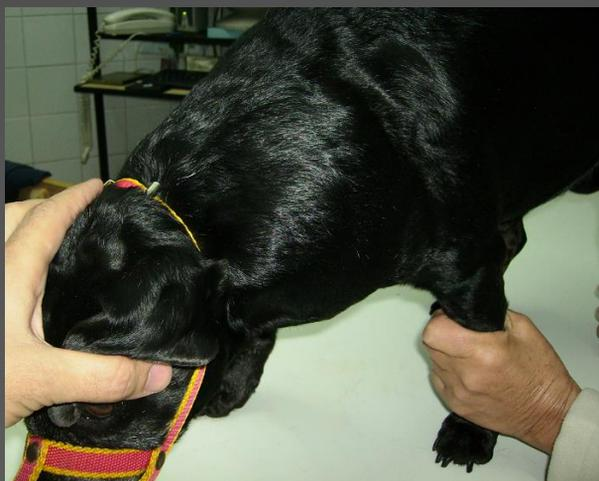

Liposarcoma subcutáneo en región cervical



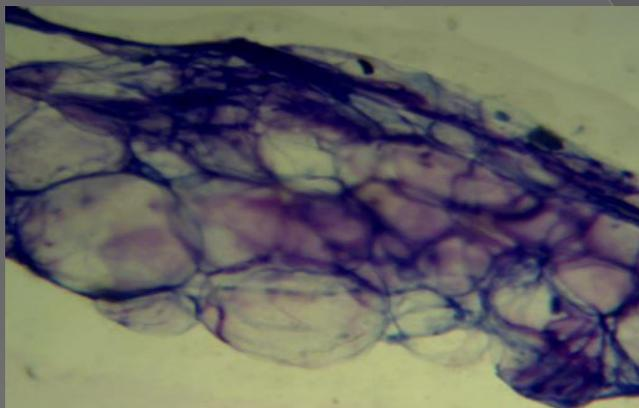

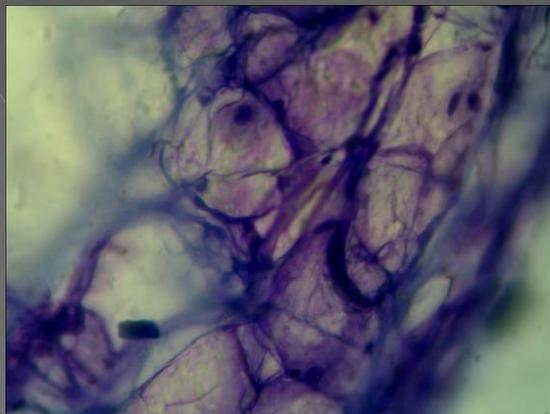

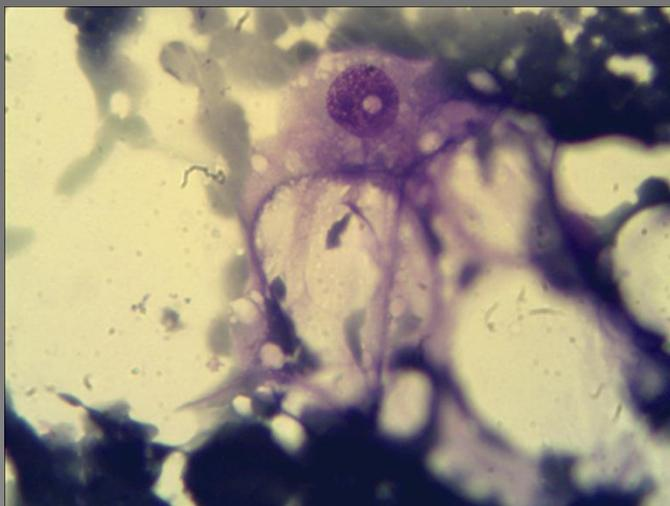

Adipocito neoplásico en liposarcoma

Los adipocitos son células globosas de núcleo excéntrico pequeño a imperceptible. Citoplasma claro o de suave tinción basófila. Las muestras suelen ser pobres en células y éstas descansan en un fondo latescente graso que repele las tinciones tradicionales.