

# atlas citológico

Una guía rápida para el reconocimiento de lesiones cutáneas

## NEOPLASIAS DE CELULAS EPITELIALES: ADENOMA de HEPATOIDES



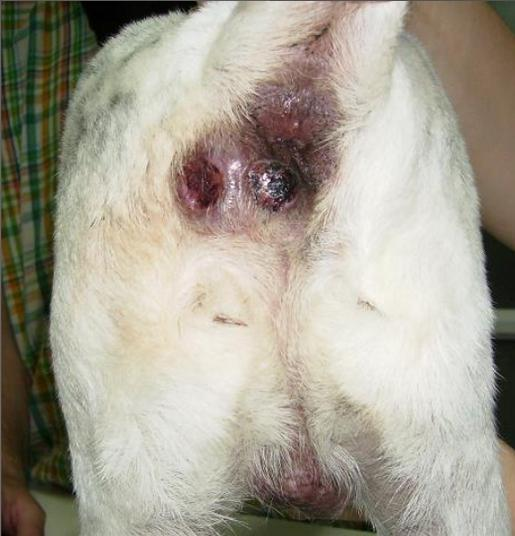

Adenoma de glándulas hepatoideas perianales



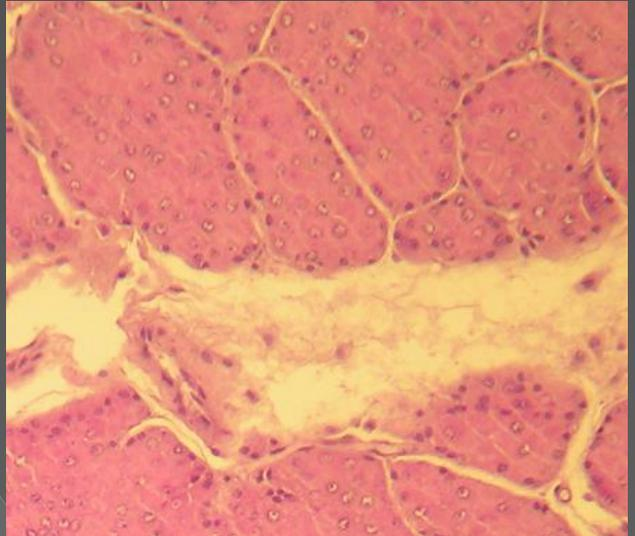

Adenómeros de glándula hepatoidea (HE 40 X)



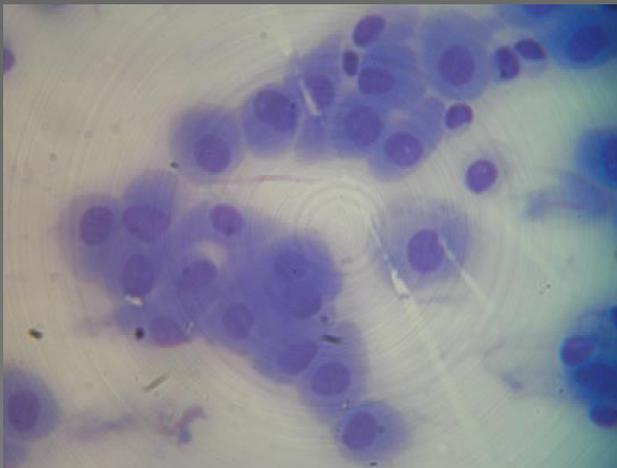

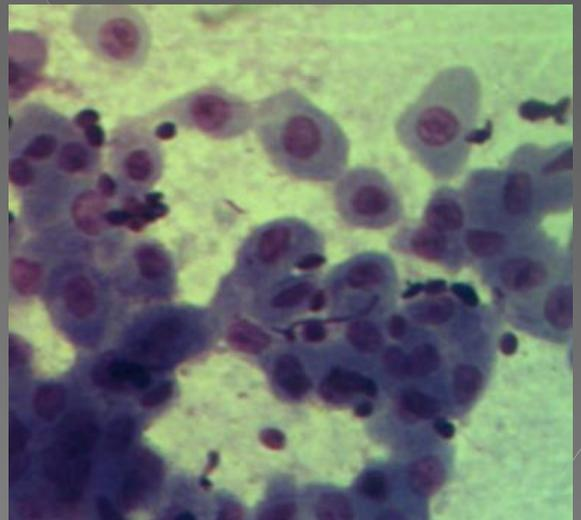

Las células hepatoideas benignas, suelen exfoliarse en colgajos medianos a grandes, con núcleos uniformes en tamaño y forma con cromatina uniforme. Citoplasma de bordes netos de suave tinción basófila