

atlas citológico

Una guía rápida para el reconocimiento de lesiones cutáneas

PROCESOS INFLAMATORIOS EOSINOFÍLICOS



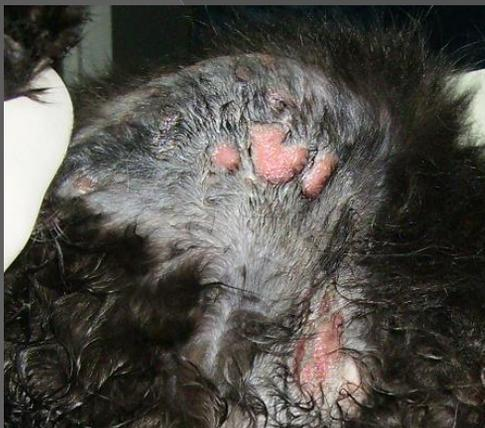

Placa eosinofílica cutánea felina



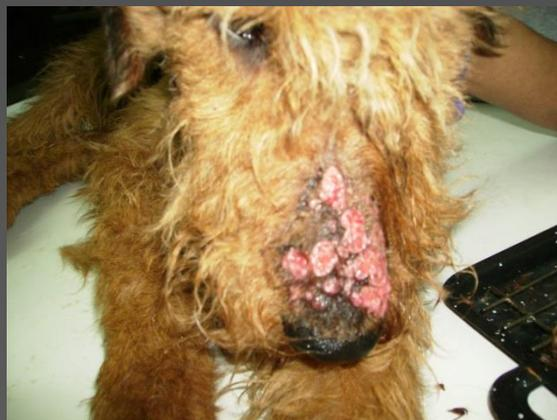

Forunculosis eosinofílica del rostro



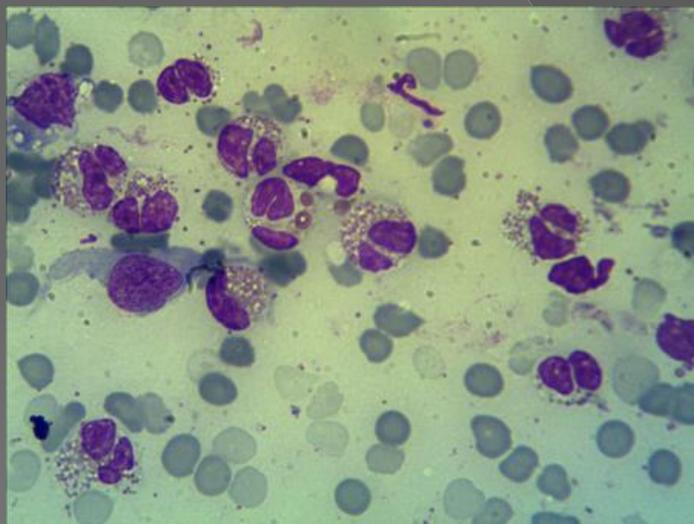

Proceso inflamatorio mixto, rico en eosinófilos, con presencia de aislados macrófagos, mastocitos, linfocitos y fibroblastos reactivos.

